



Iº CONGRESSO INTERNACIONAL DE ABORDAGEM MULTIDISCIPLINAR DO CB-IHPBA

09 a 11
Fevereiro
de 2017

Local:
Auditório
do CRM-PB

Caso clínico

Orlando Jorge M. Torres (UFMA)
Paulo Herman (USP)

Apresentação

Feminino, 35 anos

Dor abdominal, vômitos, febre

Gestante de 28 semanas

Ultrassonografia:

Espessamento do cólon transverso

Nódulo hepático único (4 cm)

Colonoscopia:

Lesão ulcerada de cólon transverso

Biopsia: adenocarcinoma

Sem sinais de obstrução intestinal

11:35:20



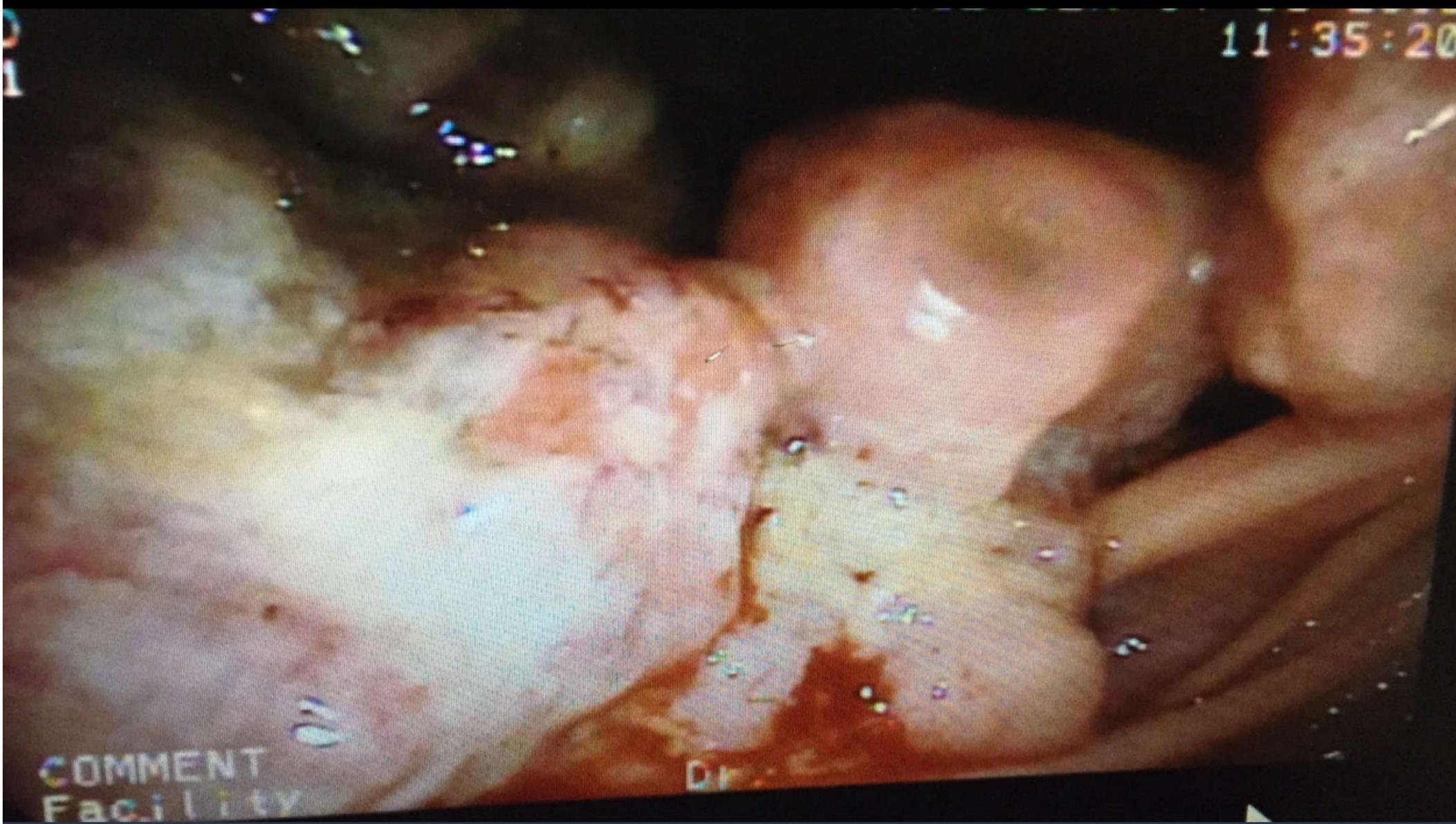

Colonoscopy:

Ulcerated lesion (transverse colon)

Biopsy: adenocarcinoma

Conduta

- 1) Aguarda completar a gestação**
- 2) Cesariana (antecipar parto)**
- 3) Tomografia com contraste**
- 4) Quimioterapia**
- 5) Cesariana e colectomia**
- 6) Cesariana, colectomia e hepatectomia**

**Aguardei completar a
gestação**

Após 1 mês da gestação

Assintomática

Sem sinais de obstrução

Sem sangramento retal

Exames laboratoriais normais

Conduta

- 1) Imediata investigação com CT
- 2) Quimioterapia imediata
- 3) Cirurgia imediata
- 4) Aguarda um tempo (amamentação)

Solicitei Tomografia







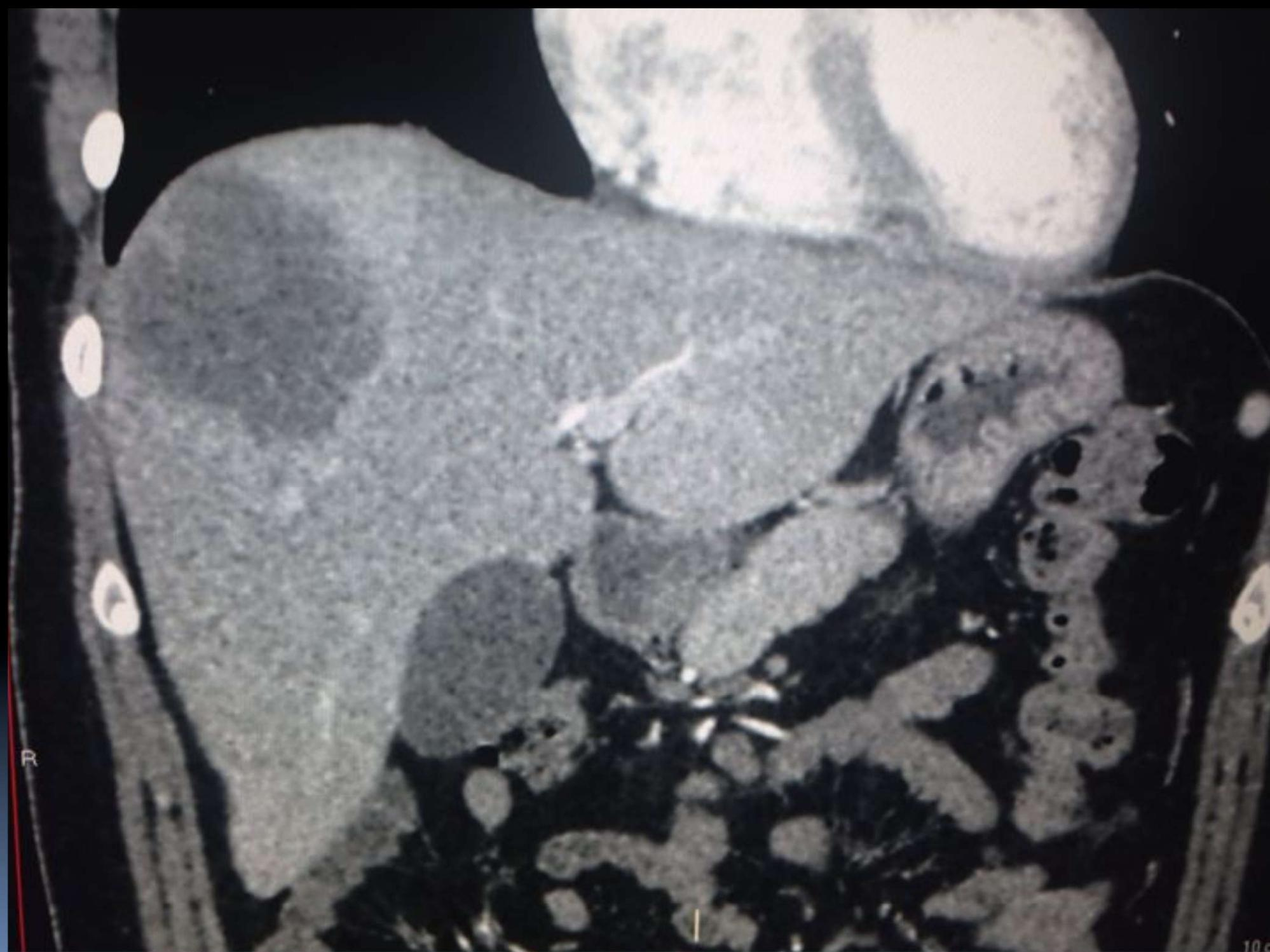

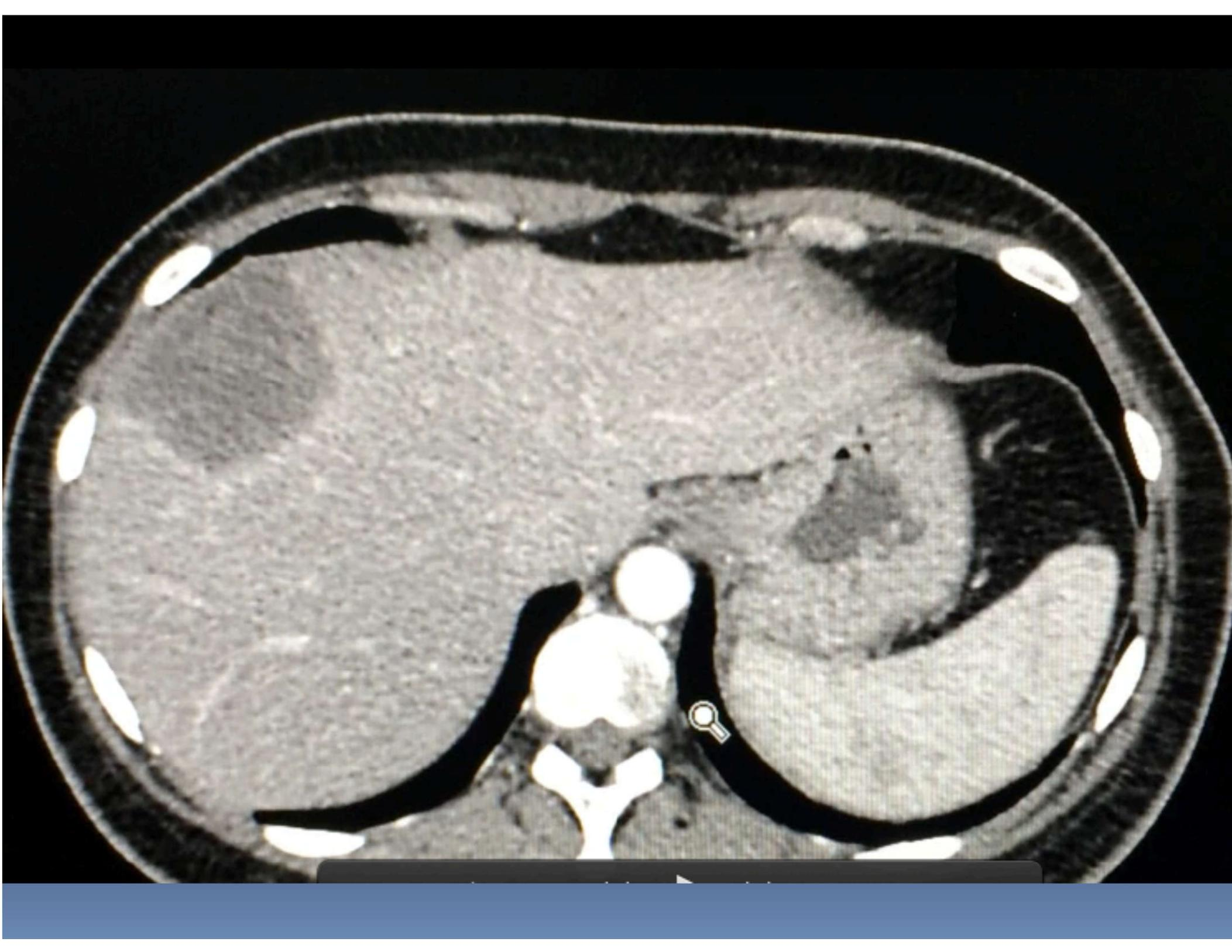

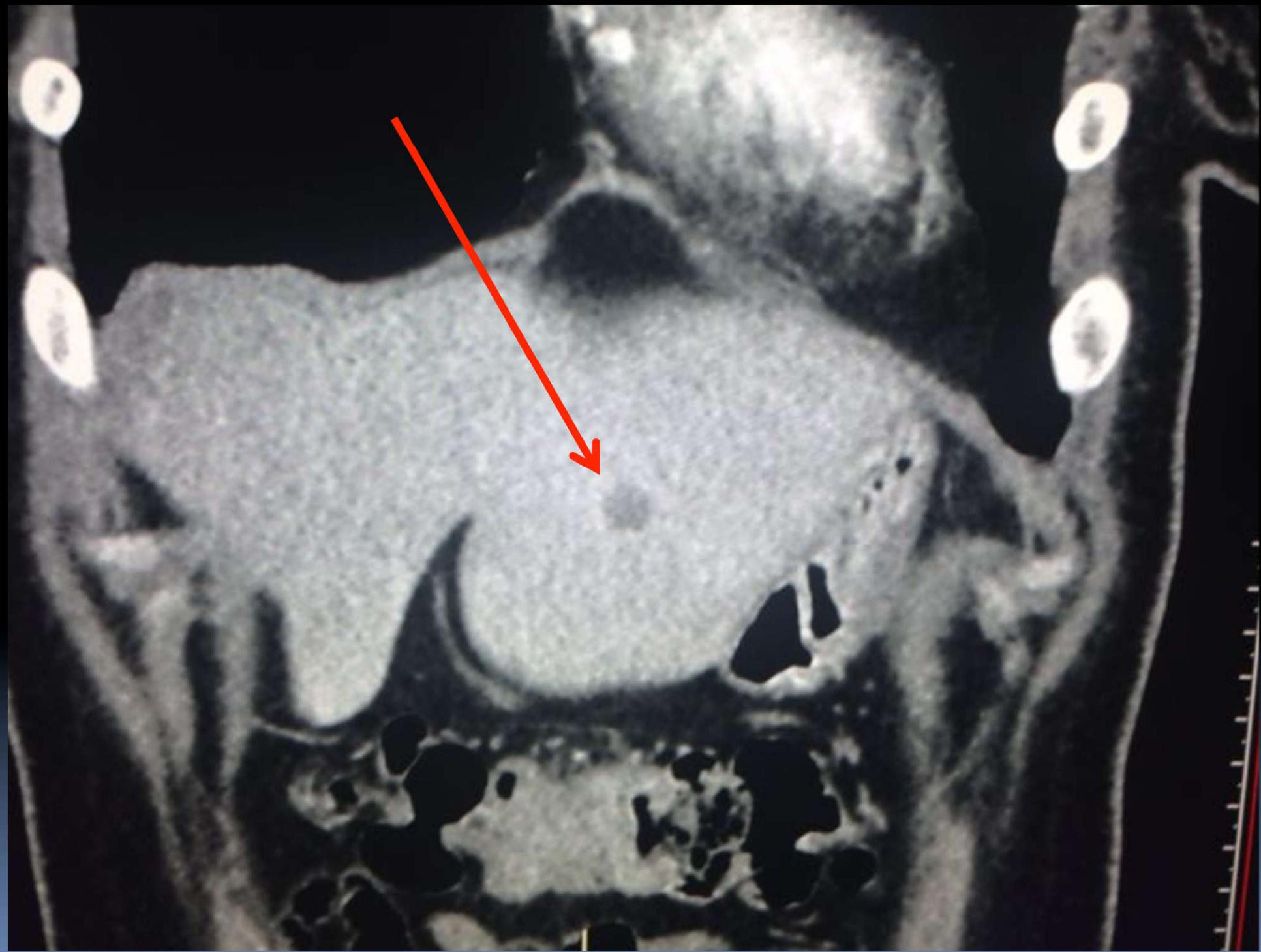

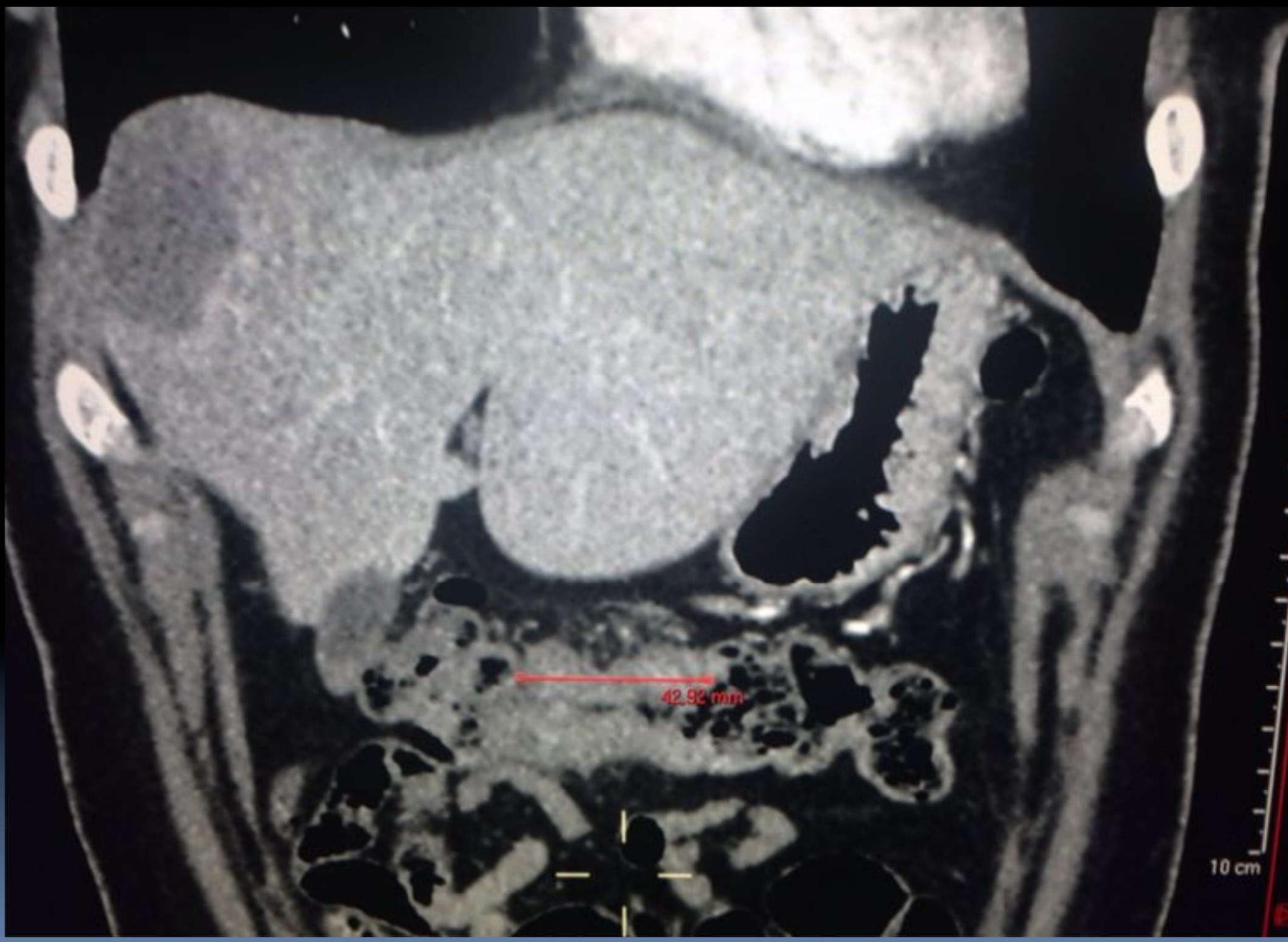

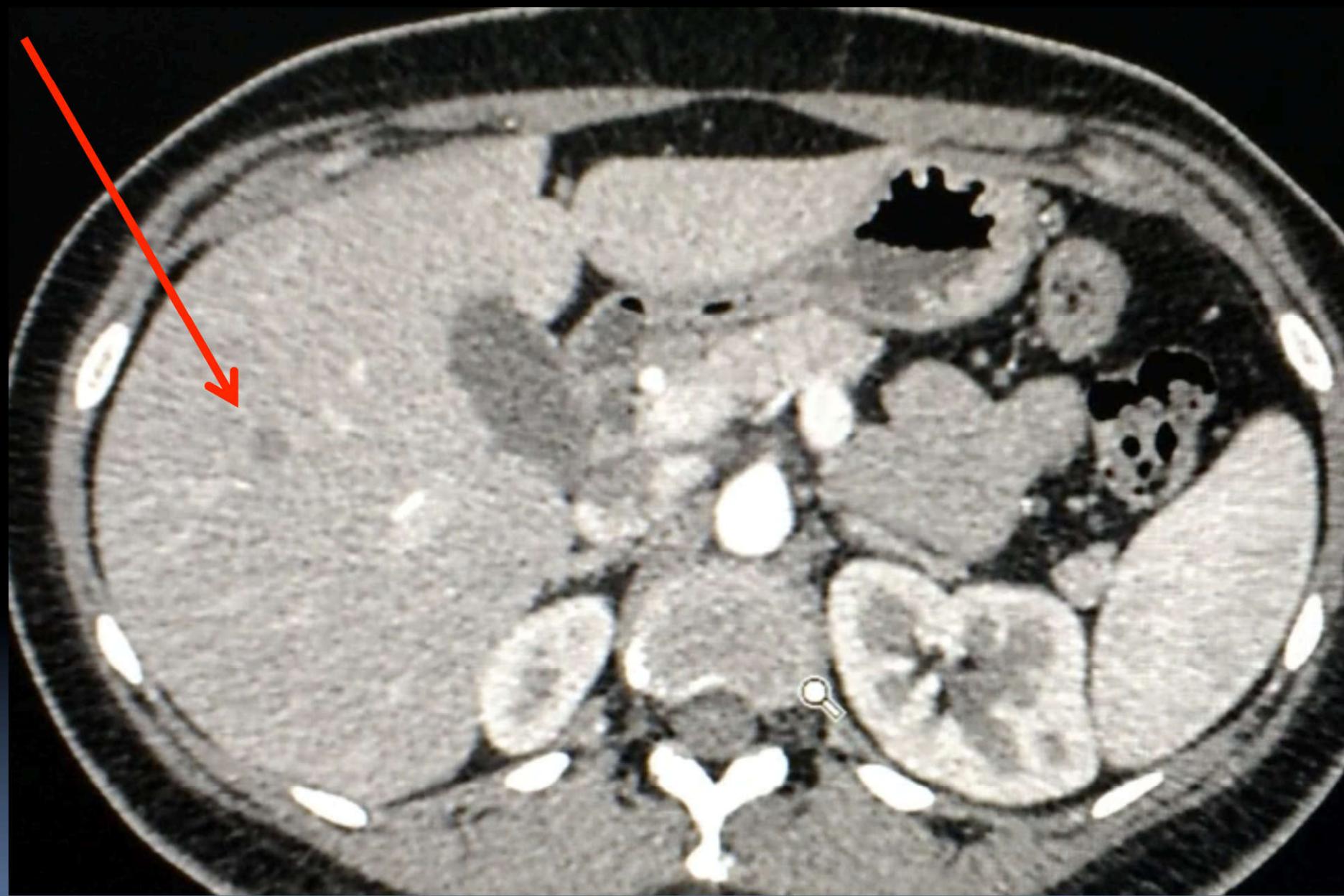

Solicitei ressonância

000,00/0,00/54,90
:1 TA:90,00
6x256
ic: >
ex

20 cm



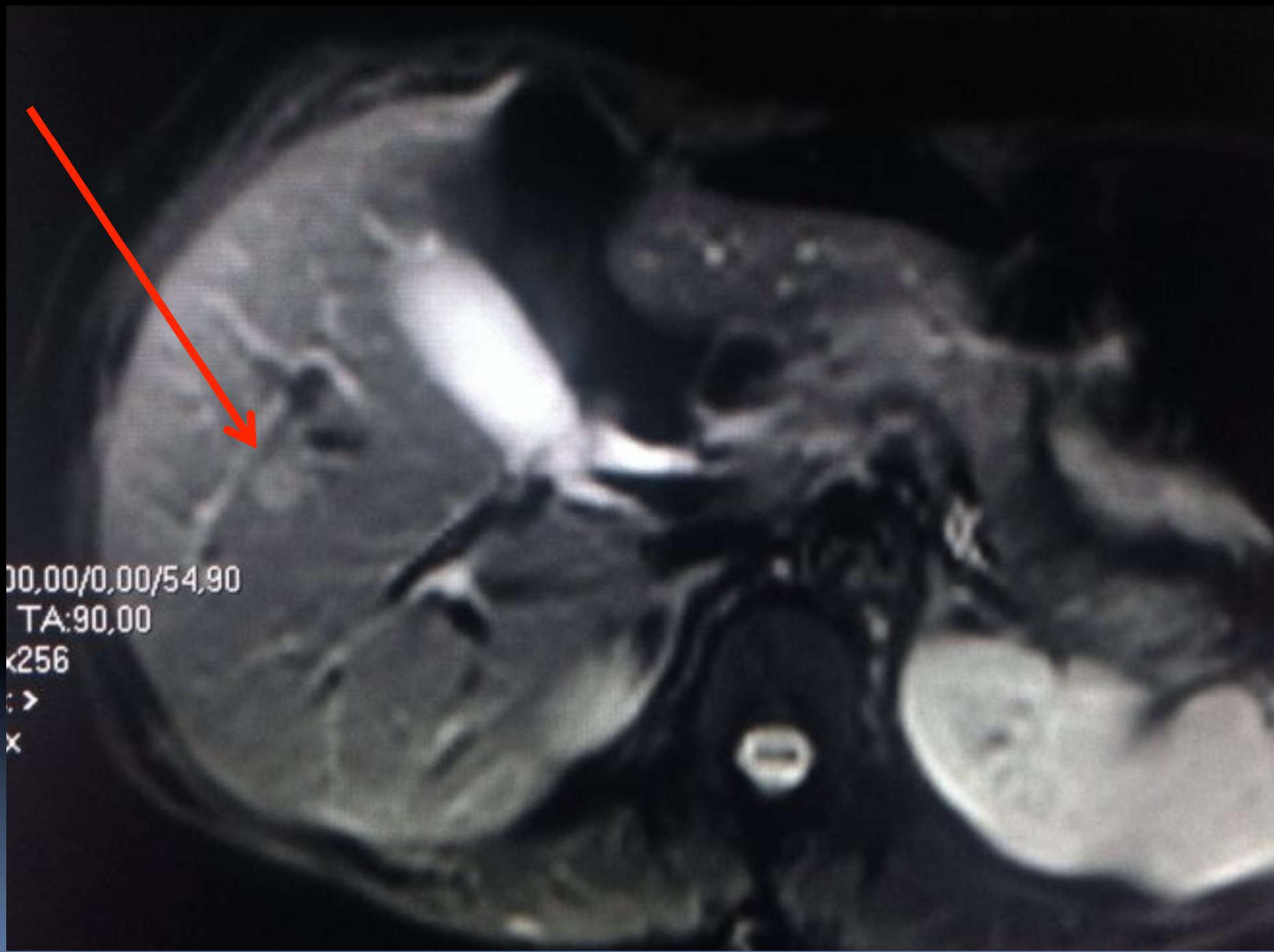

00,00/0,00/54,90

TA:90,00

<256

:>

x



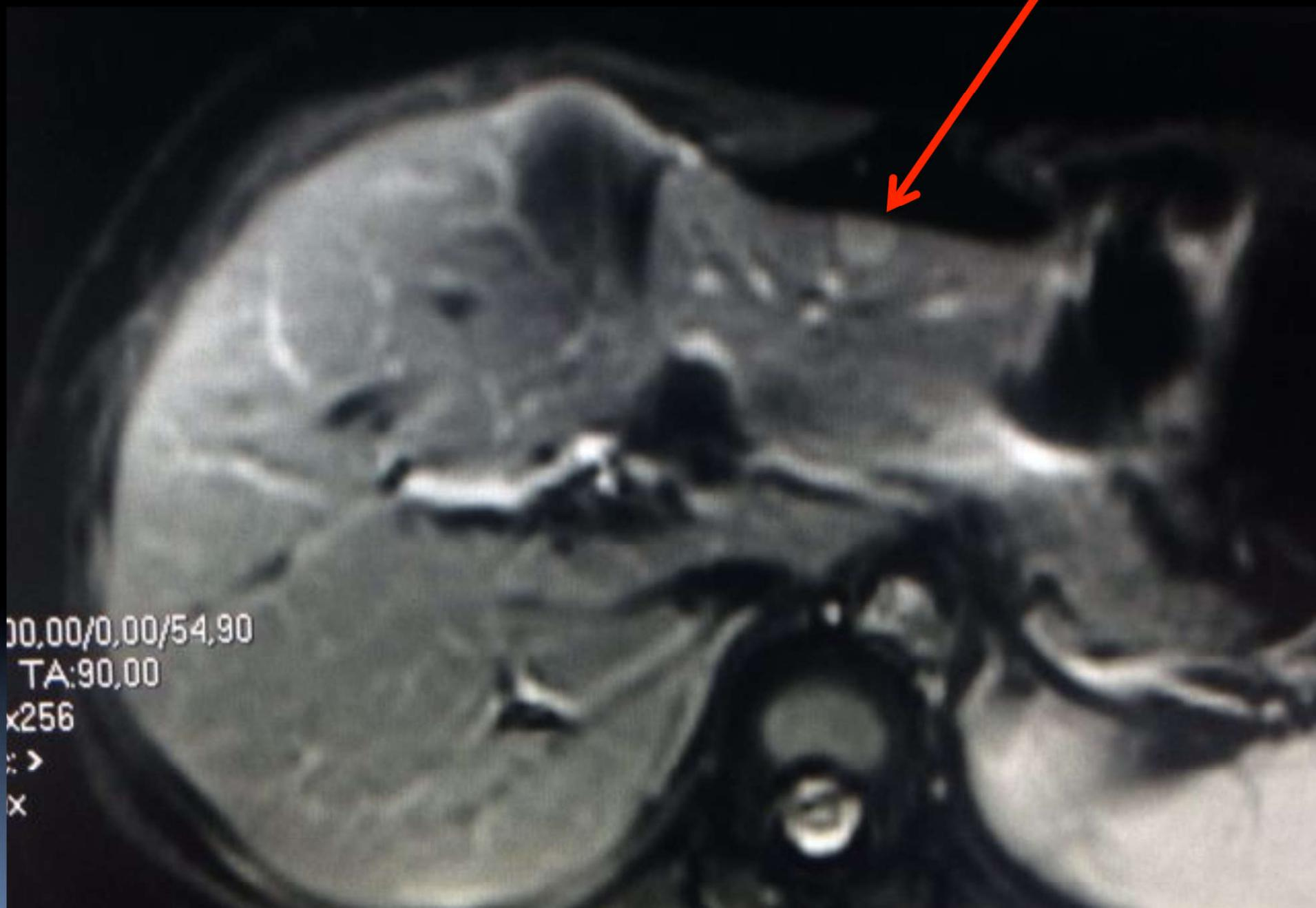

Conduta 3

- 1) Quimioterapia**
- 2) Cirurgia**
- 3) Ablação associada**
- 3) Outra conduta**

Cirurgia

- 1) Laparoscopia
 - 2) Laparotomia
- US intra-operatória?

Cirurgia



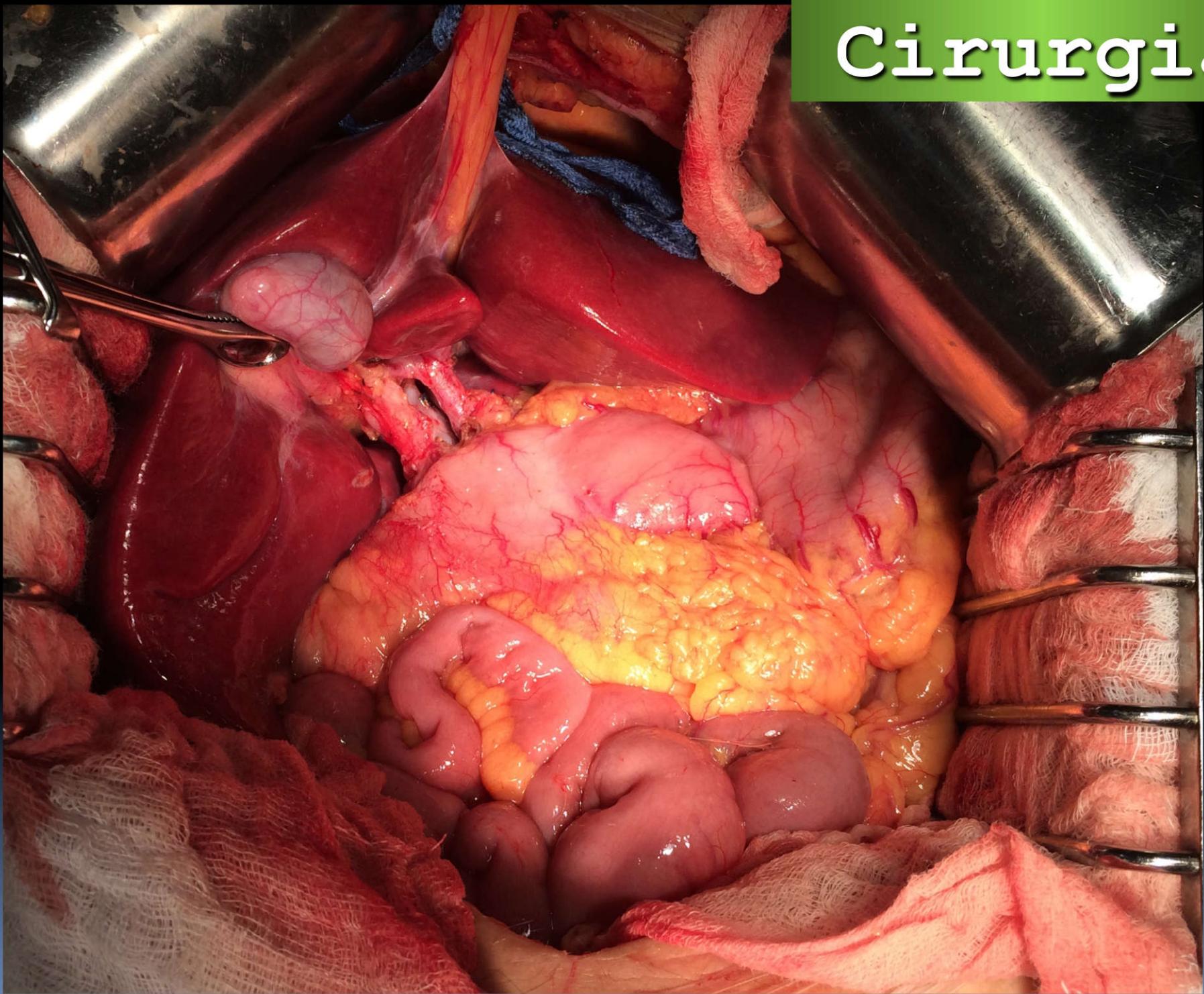

Cirurgia aberta

- 1) US intra-operatória
- 2) 3 lesões no fígado
 - 1 lesão profunda
- 3) Lesão no cólon

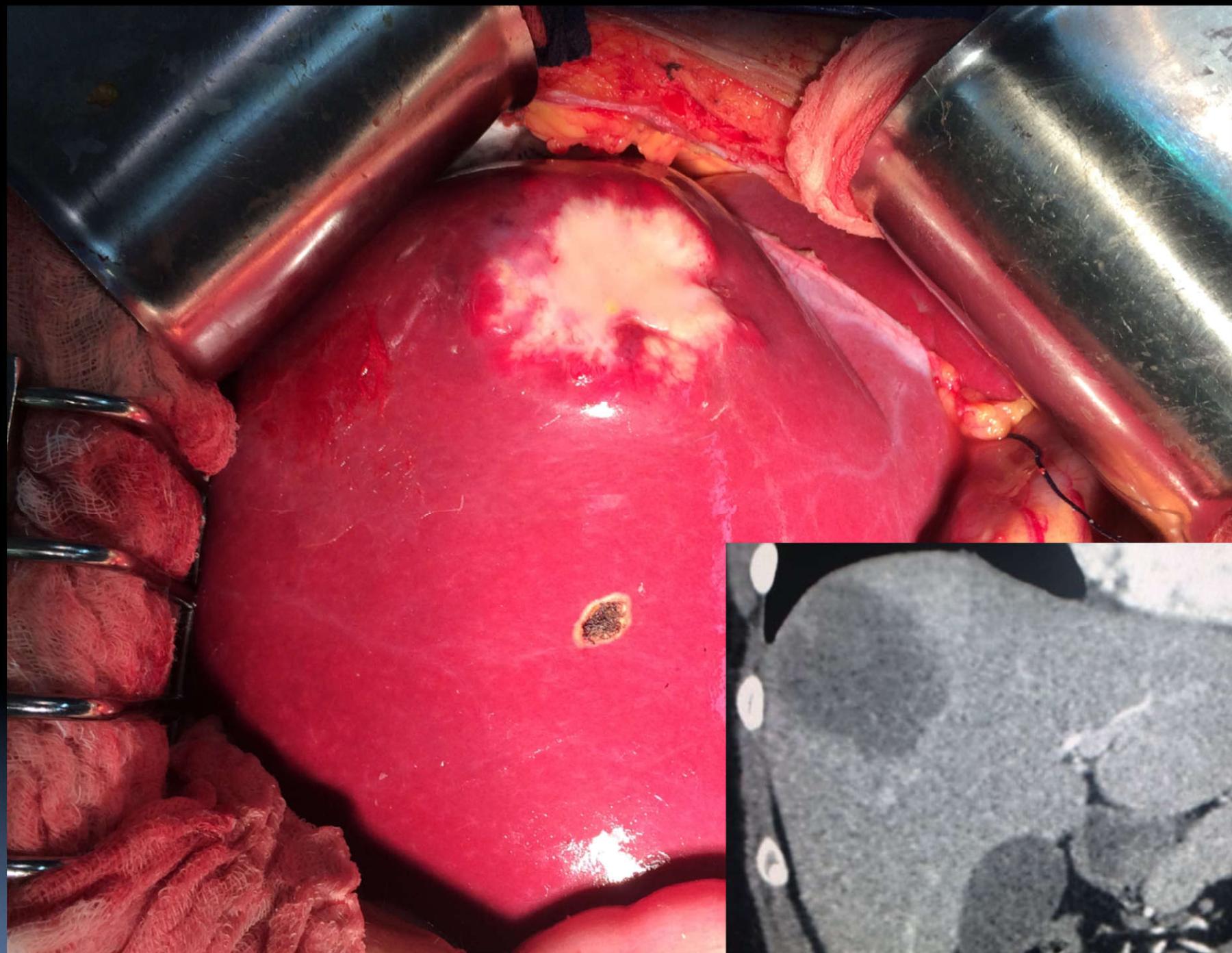

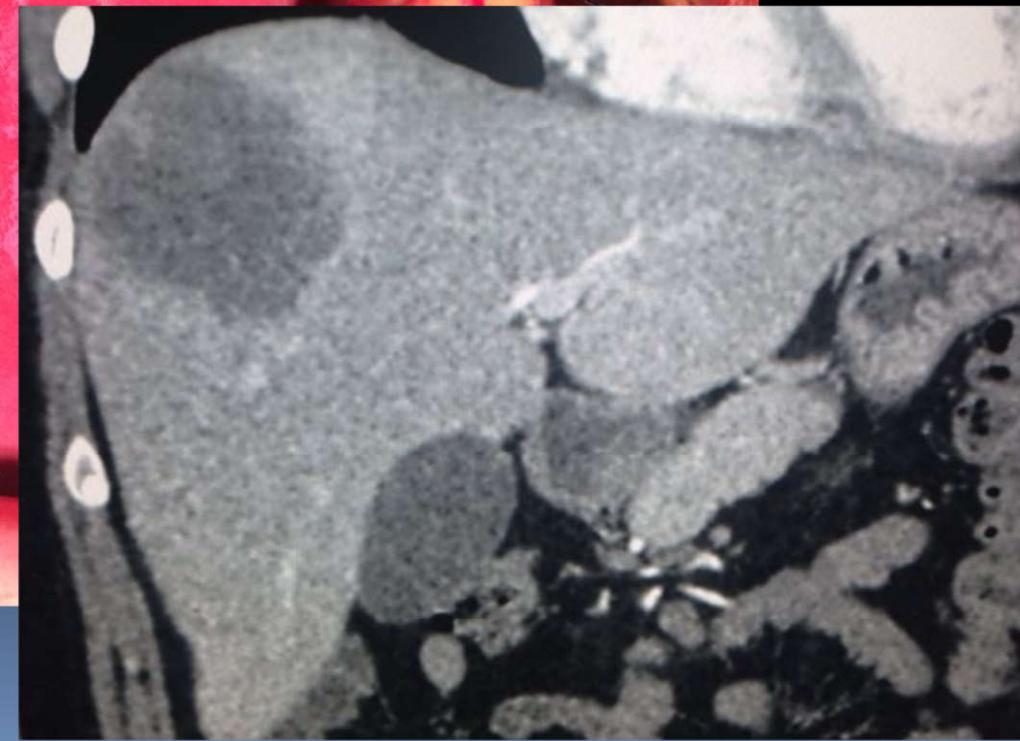

US Intraoperatória





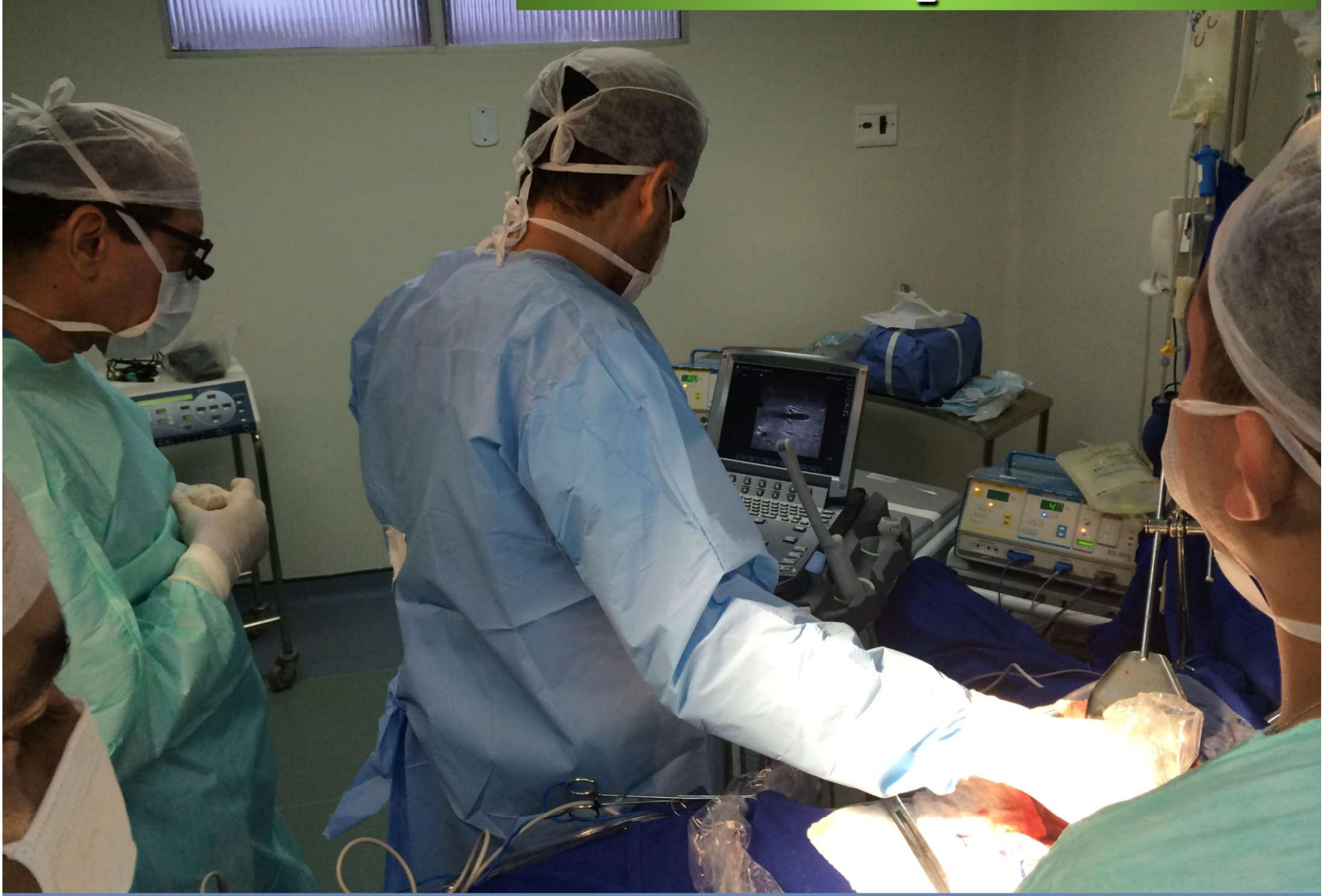

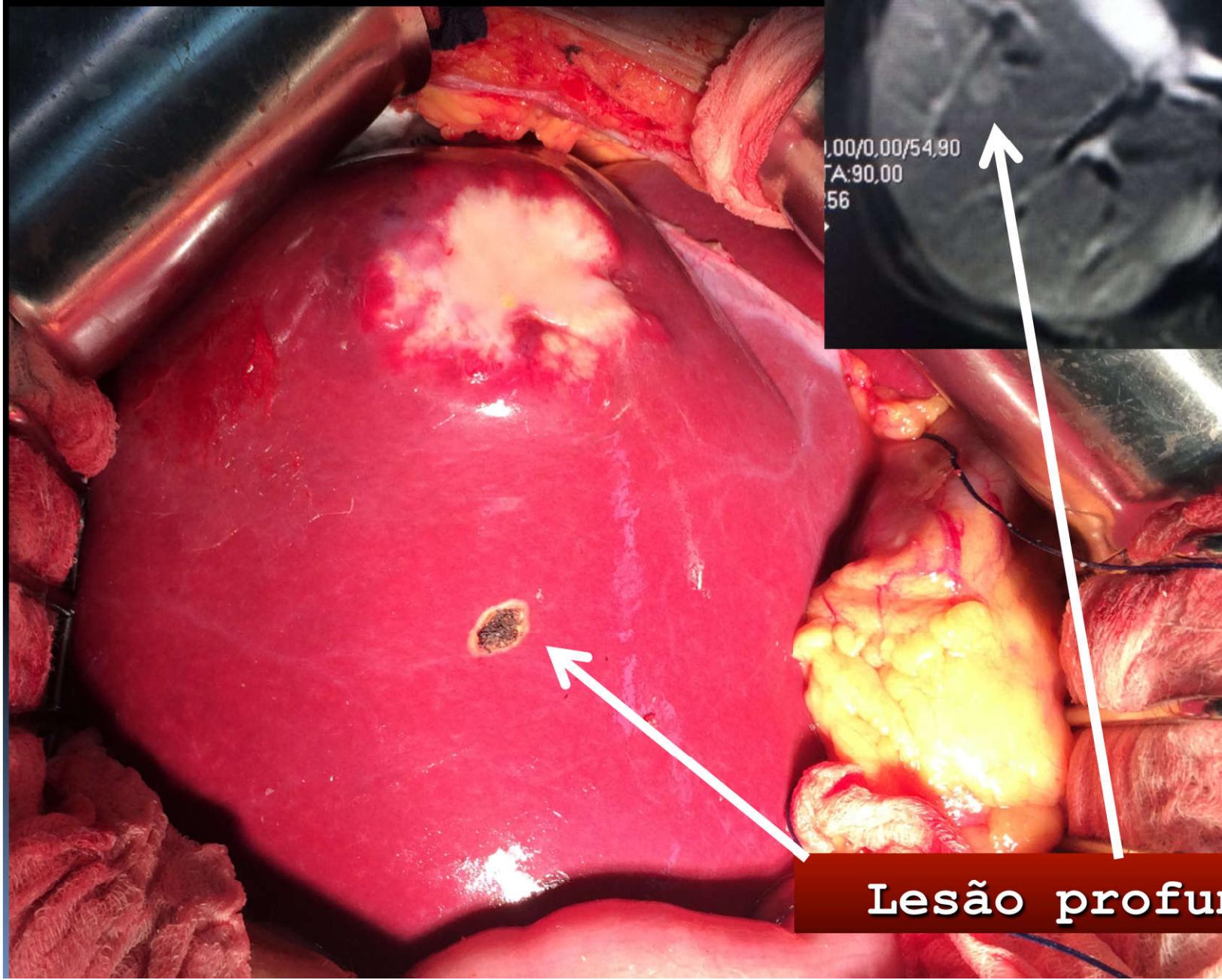

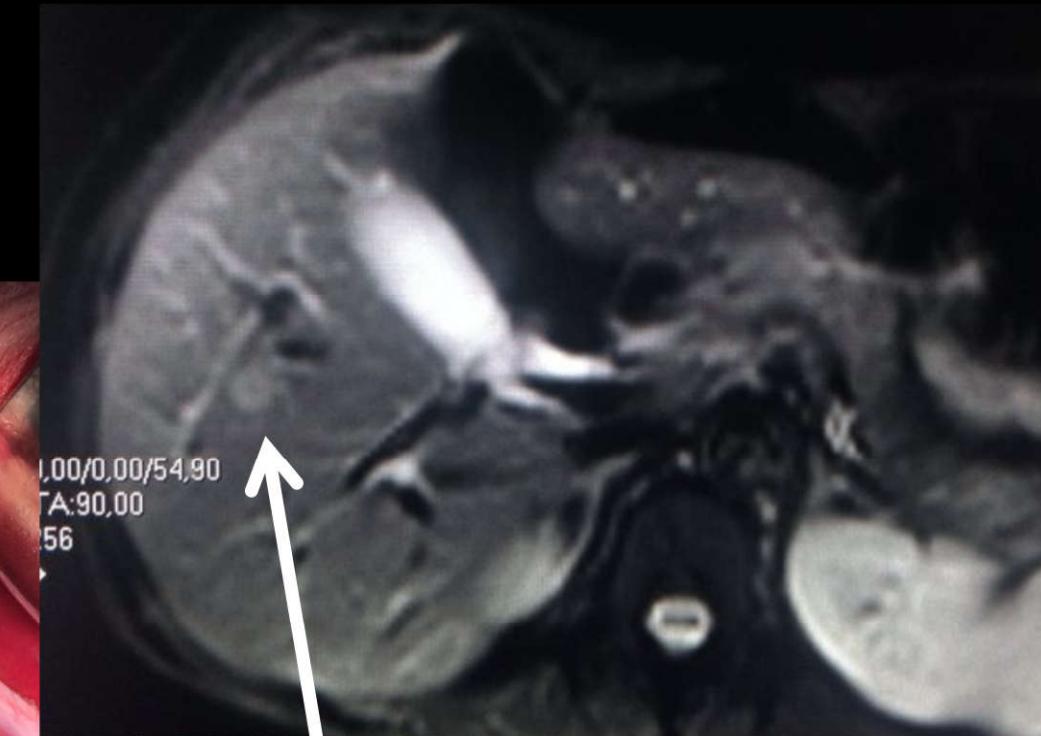

Lesão profunda

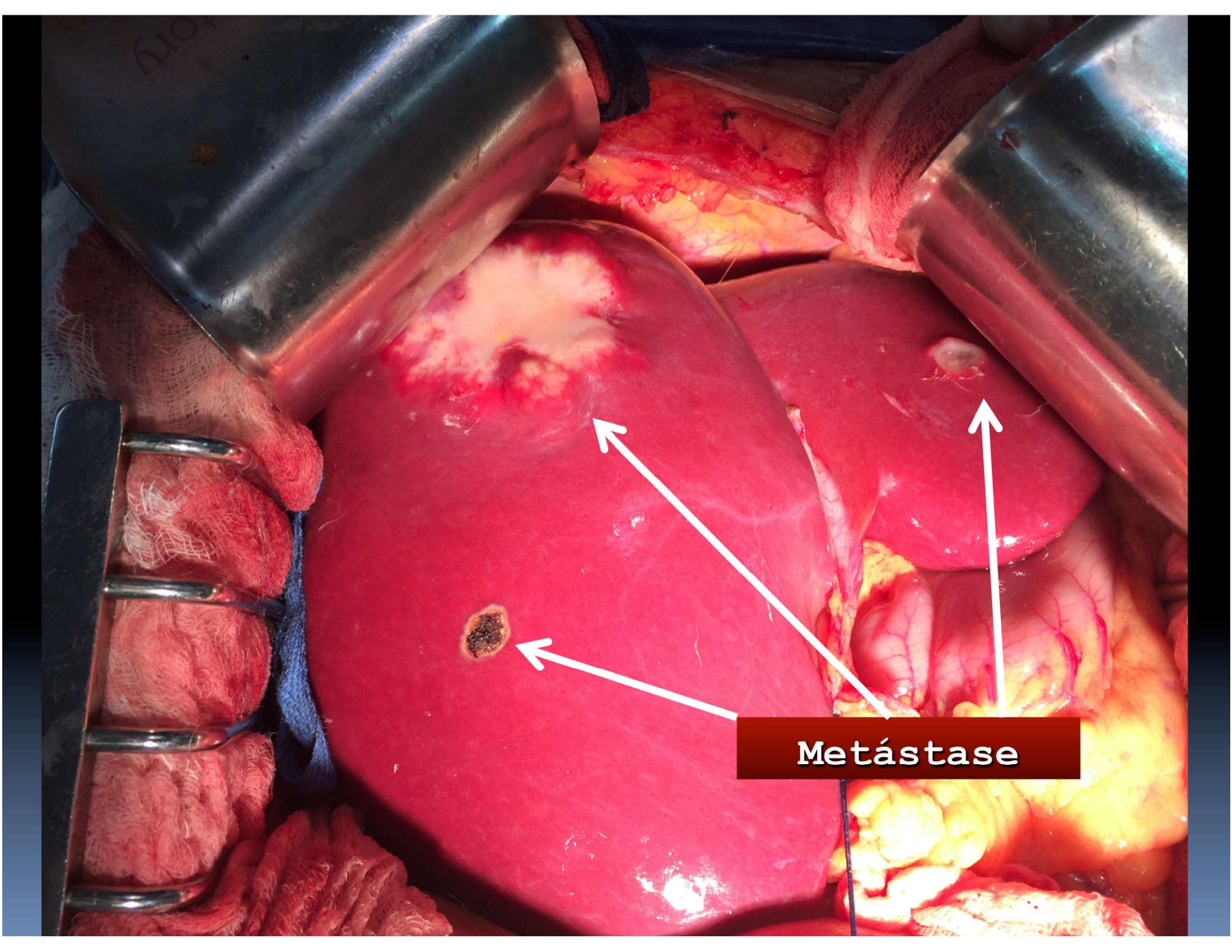

Metástase

Conduta 4

- 1) Cirurgia exclusiva do cólon
- 2) Cirurgia do cólon + ressecção da lesão II/III + Ligadura da veia porta (ramo D)
- 3) Cirurgia completa cólon + fígado
- 4) Cirurgia do cólon + ressecção da lesão II/III + ALPPS
- 5) Cirurgia reversa (Fígado)

Cirurgia completa cólon + fígado

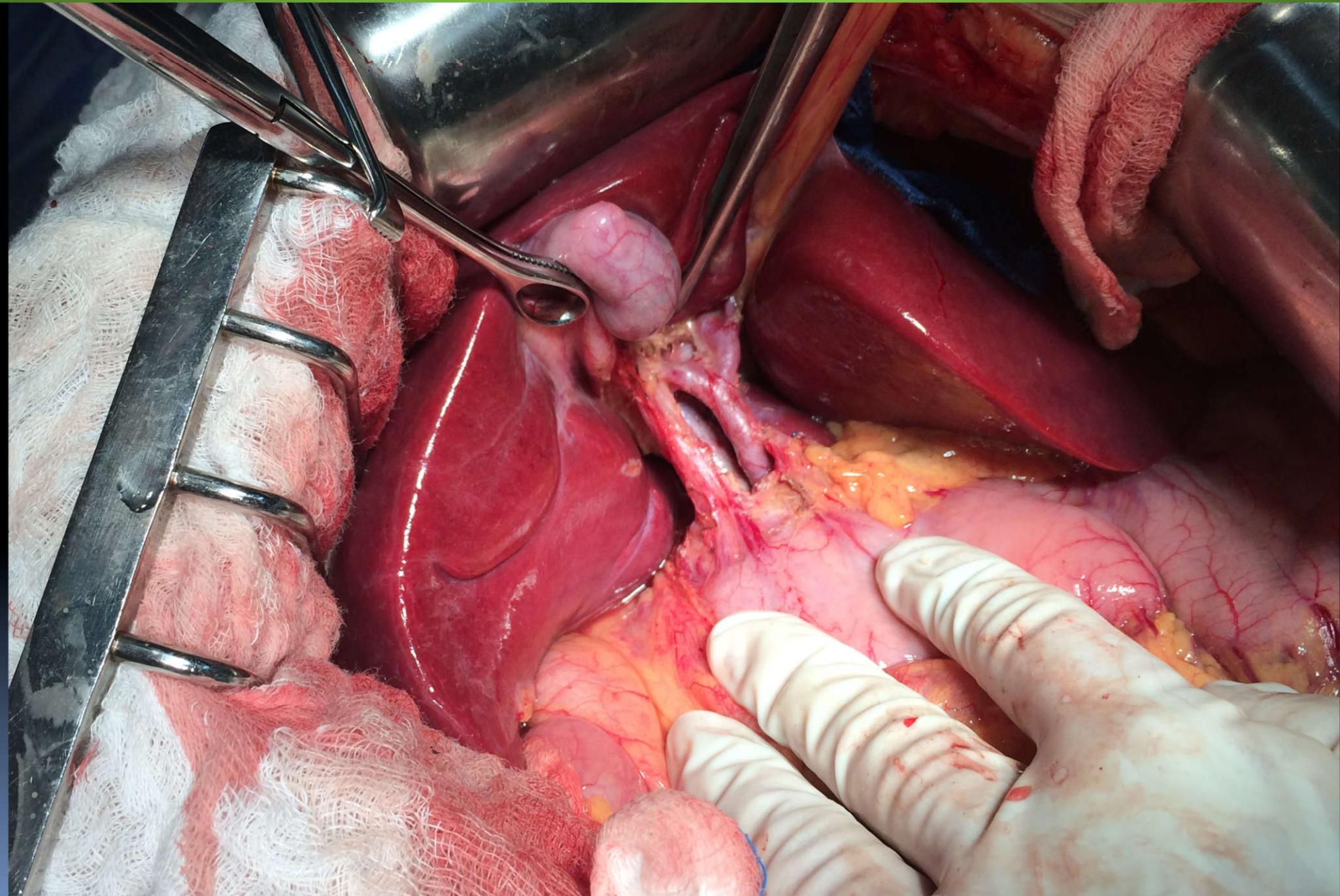

Conduta 5

Para as lesões do fígado

- 1) Hepatectomia VII / VIII +
Metastasectomia II/III + RFA profunda
- 2) Hepatectomia D (V-VIII) +
Metastasectomia II/III
- 3) Ressecção II/III + Hepatectomia VII/
VIII + RFA (lesão profunda)
- 4) Hepatectomia D (V-VIII) + Ressecção
II/III) Cirurgia

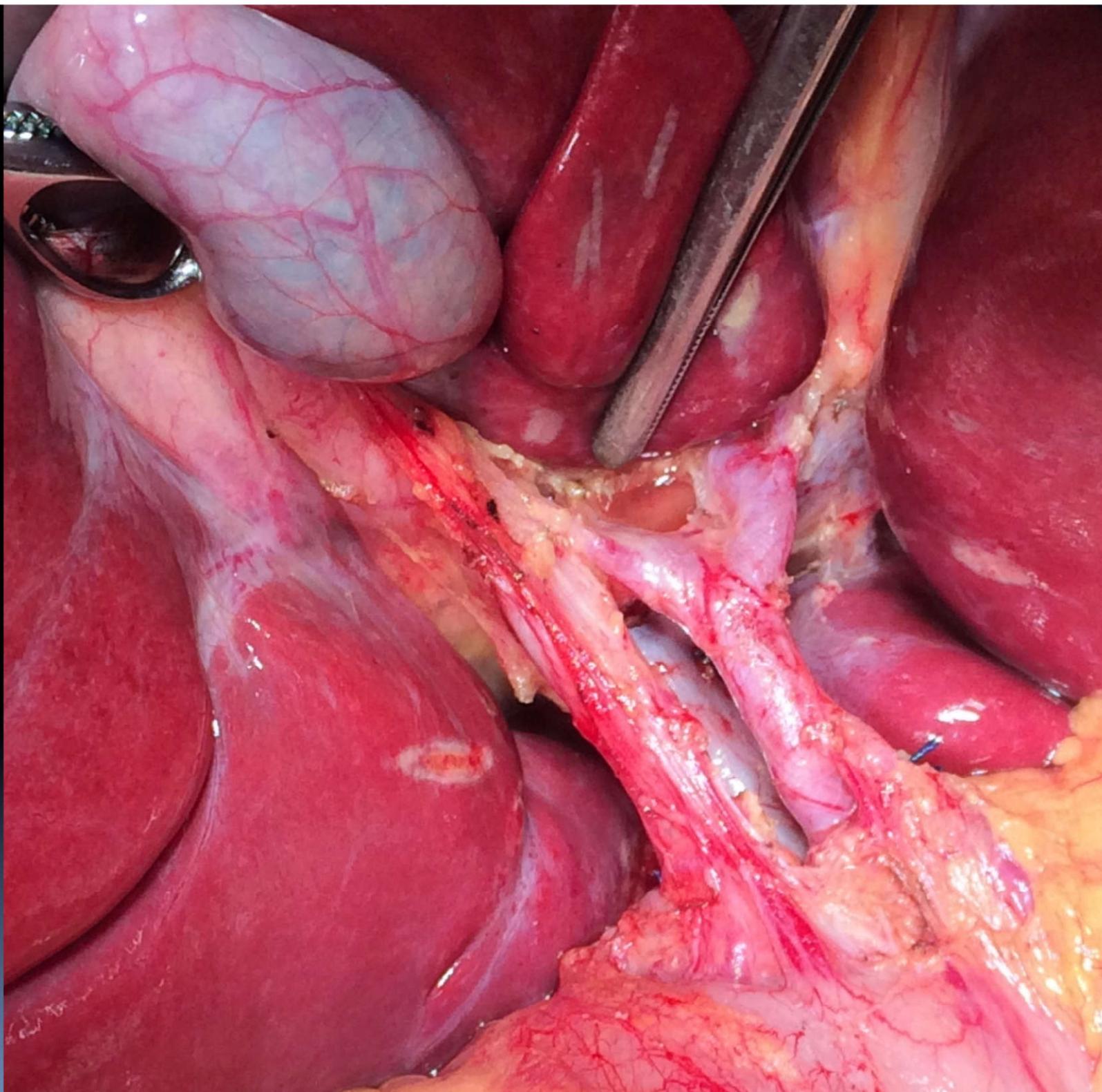

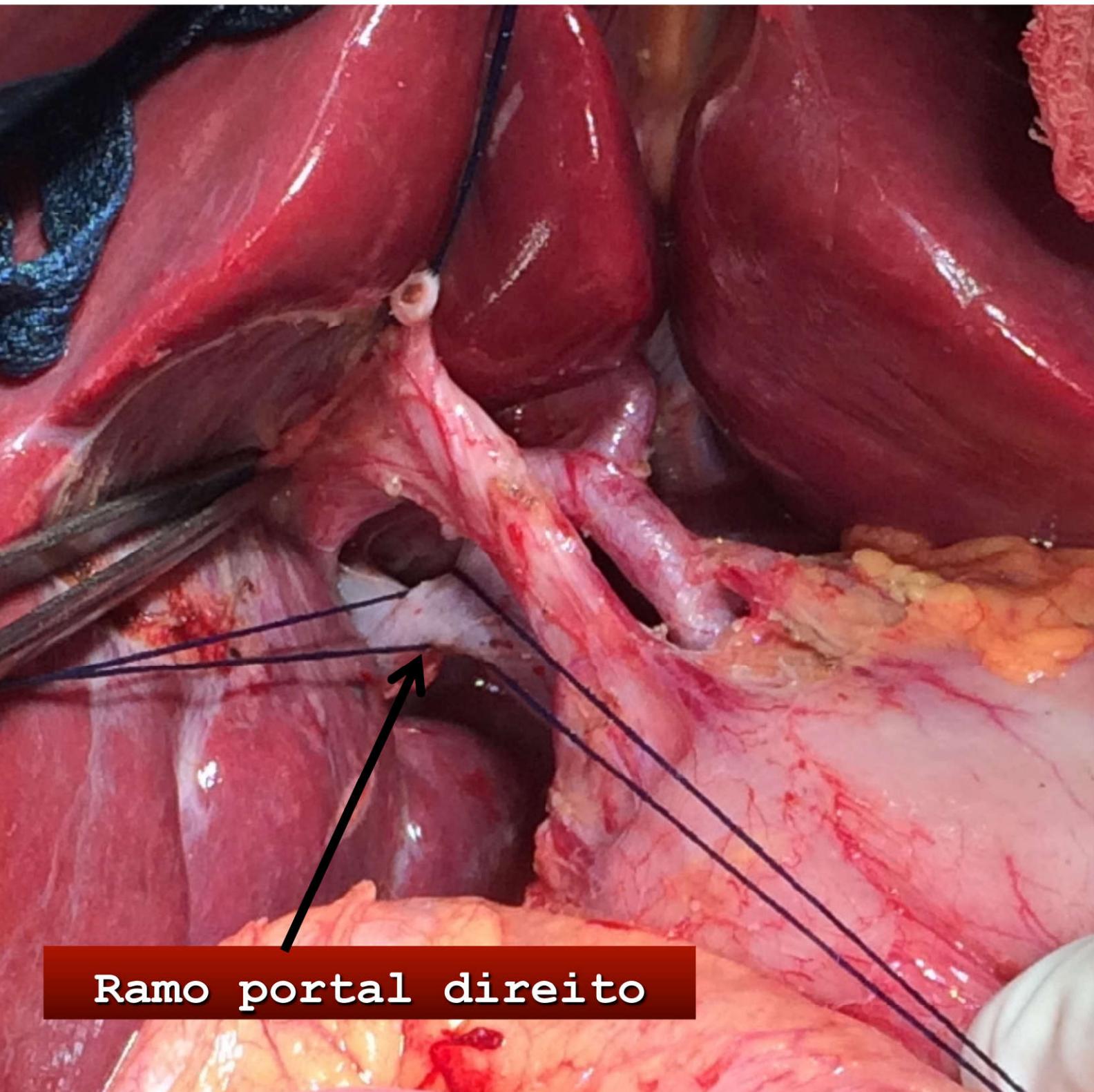

Ramo portal direito



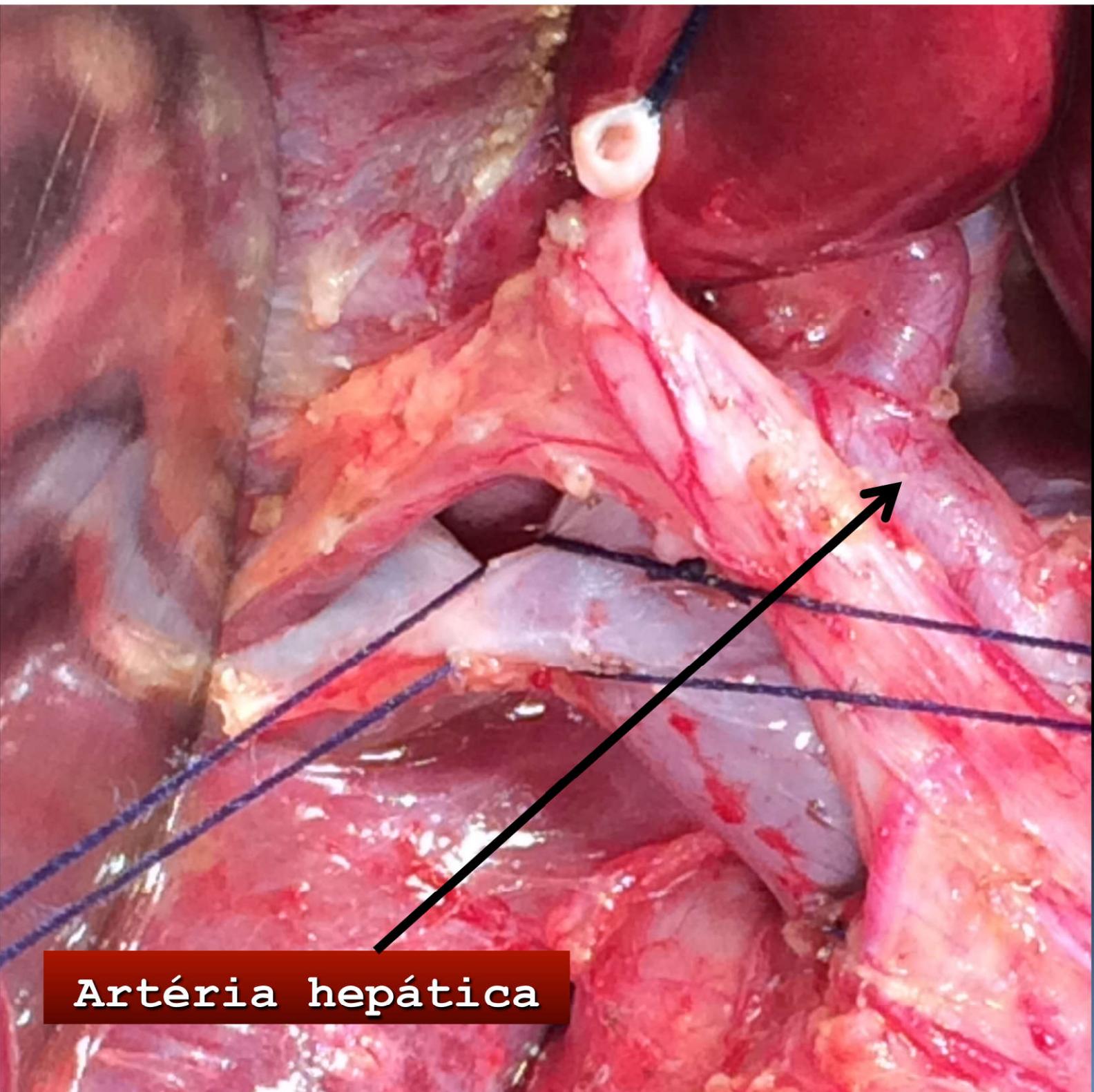

Artéria hepática

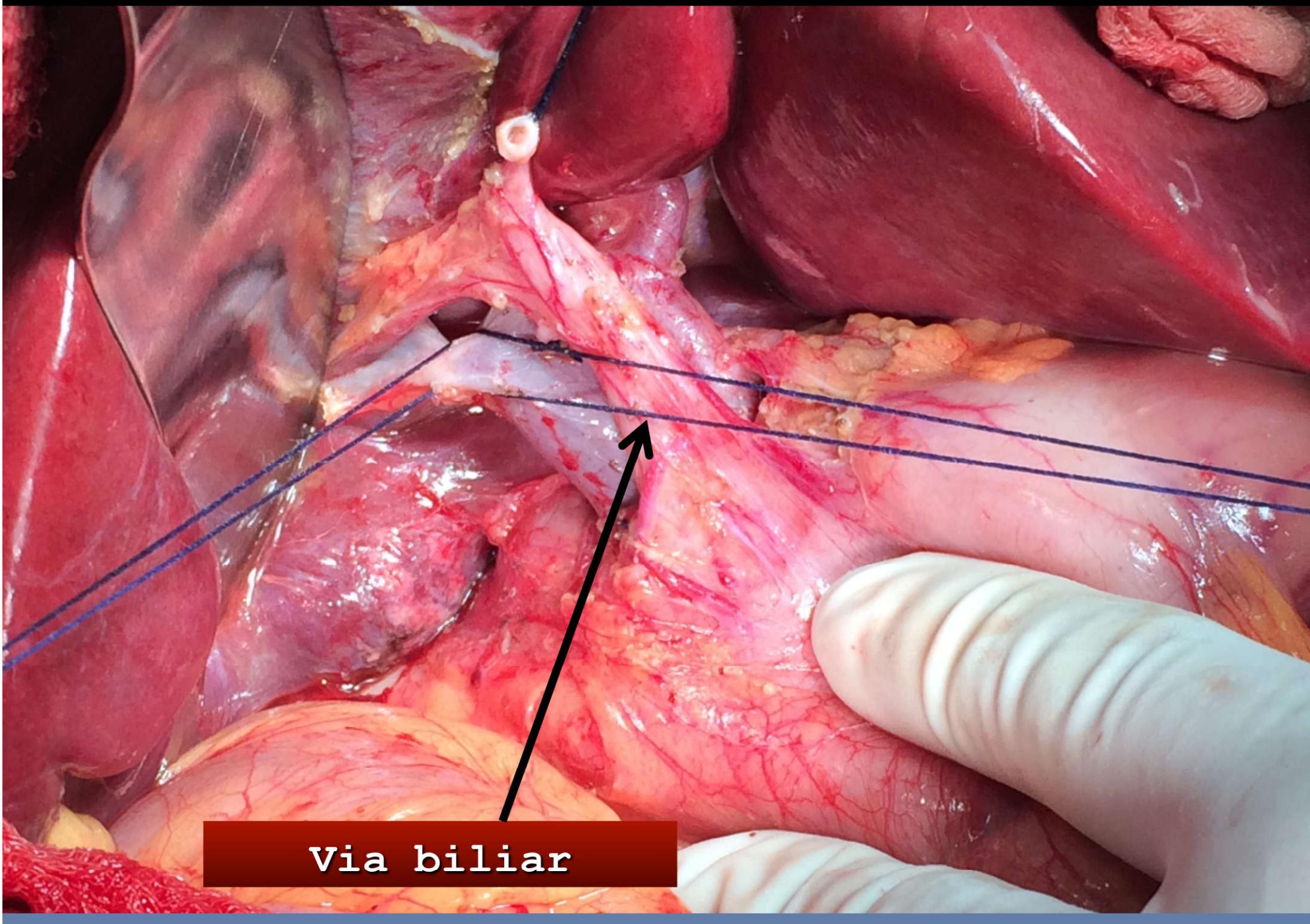

Via biliar



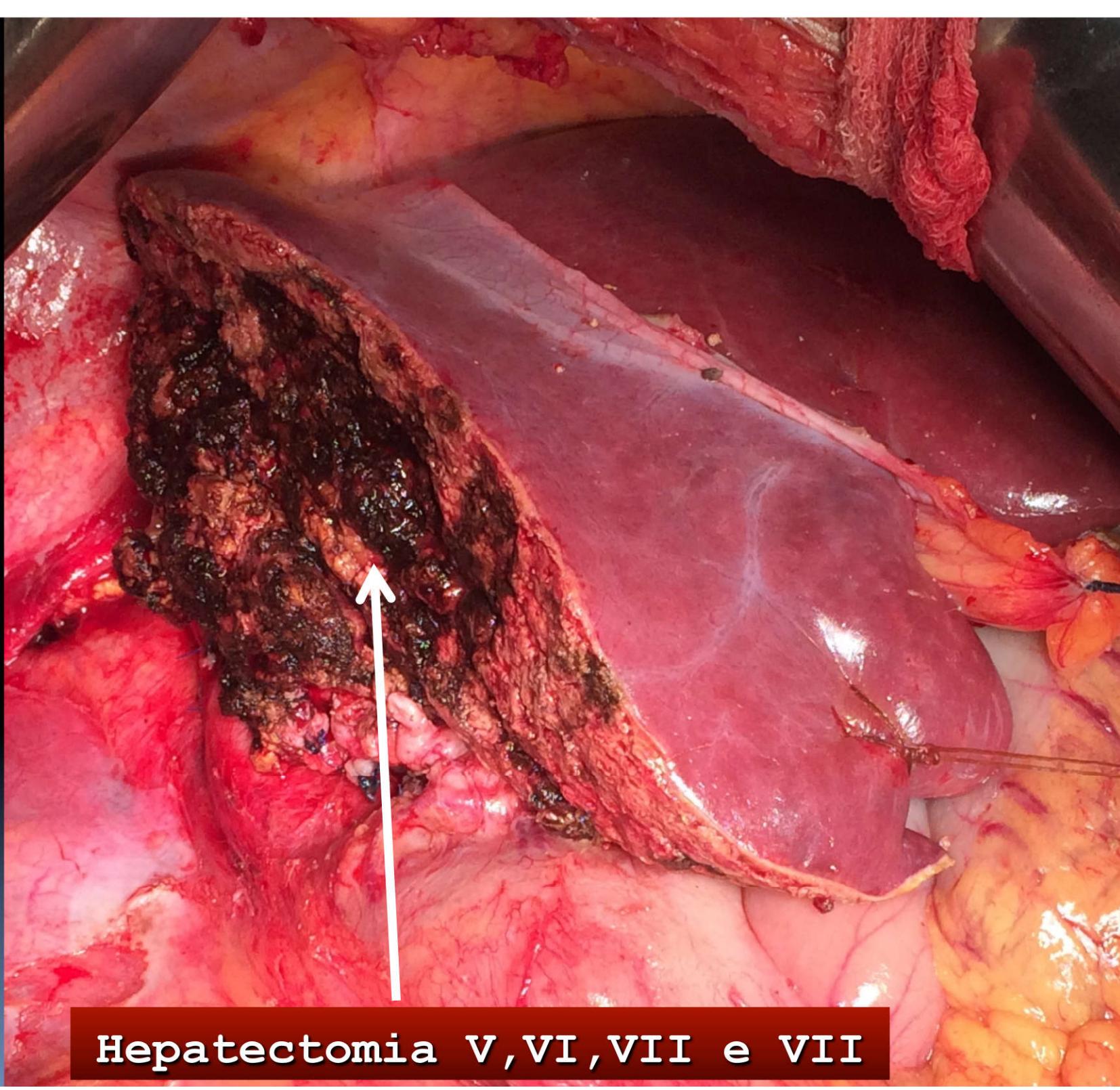

Hepatectomia V, VI, VII e VIII



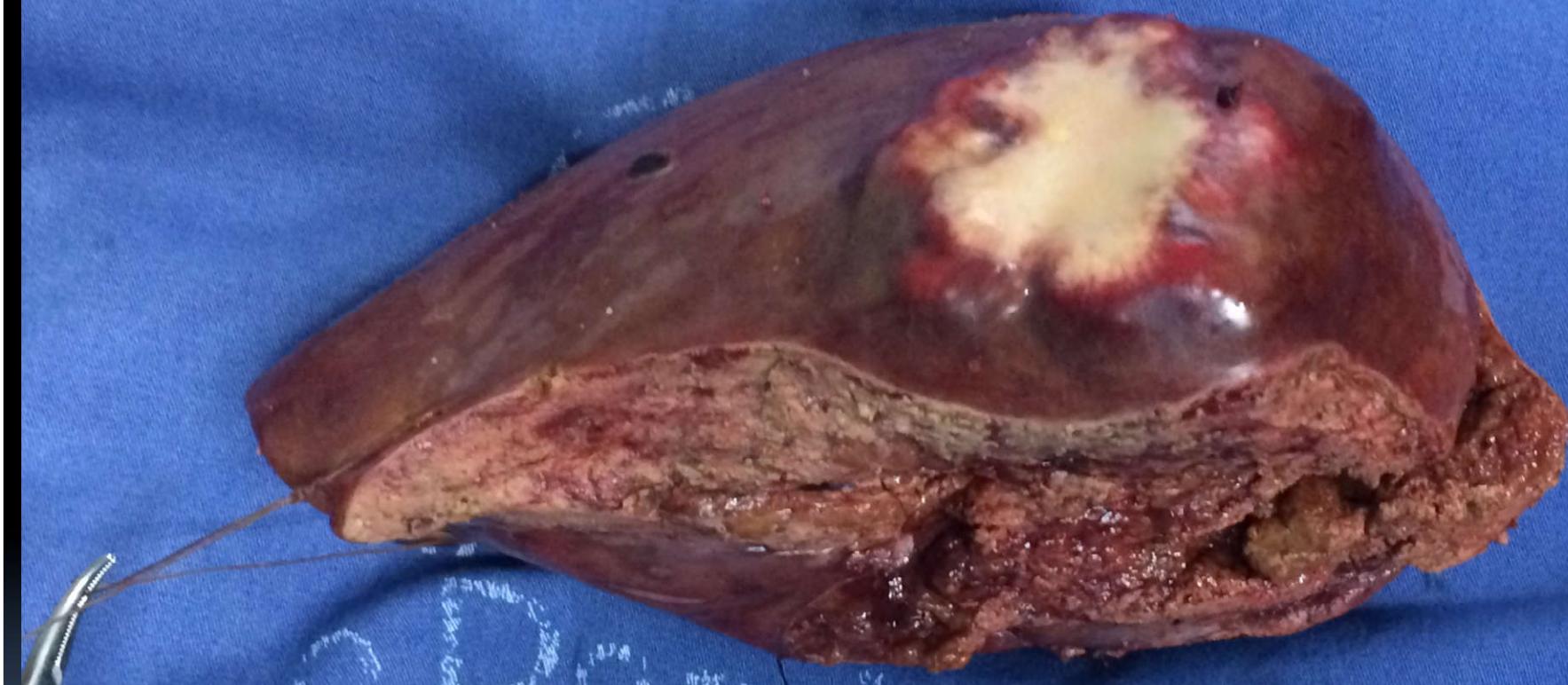

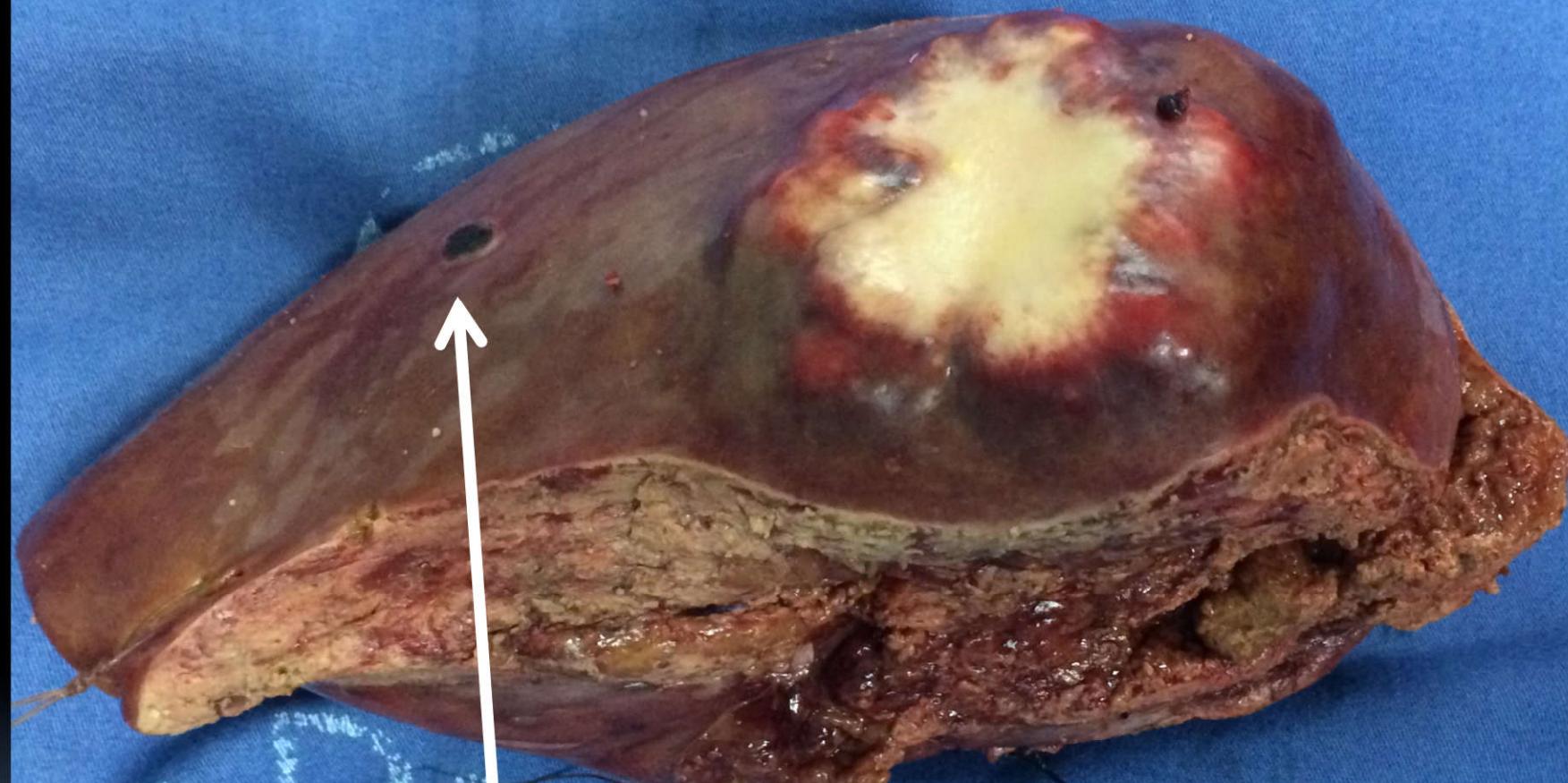

Lesão profunda





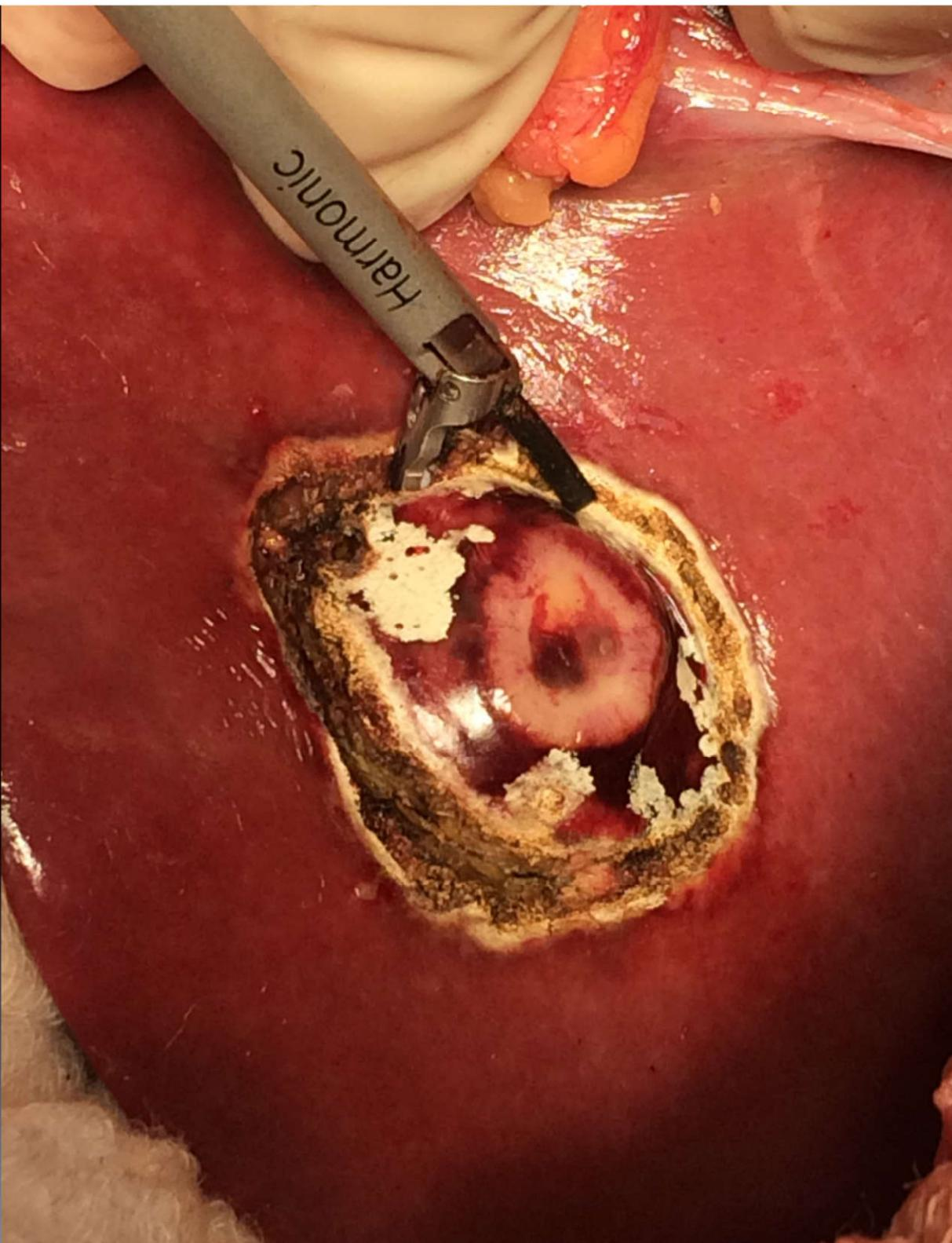

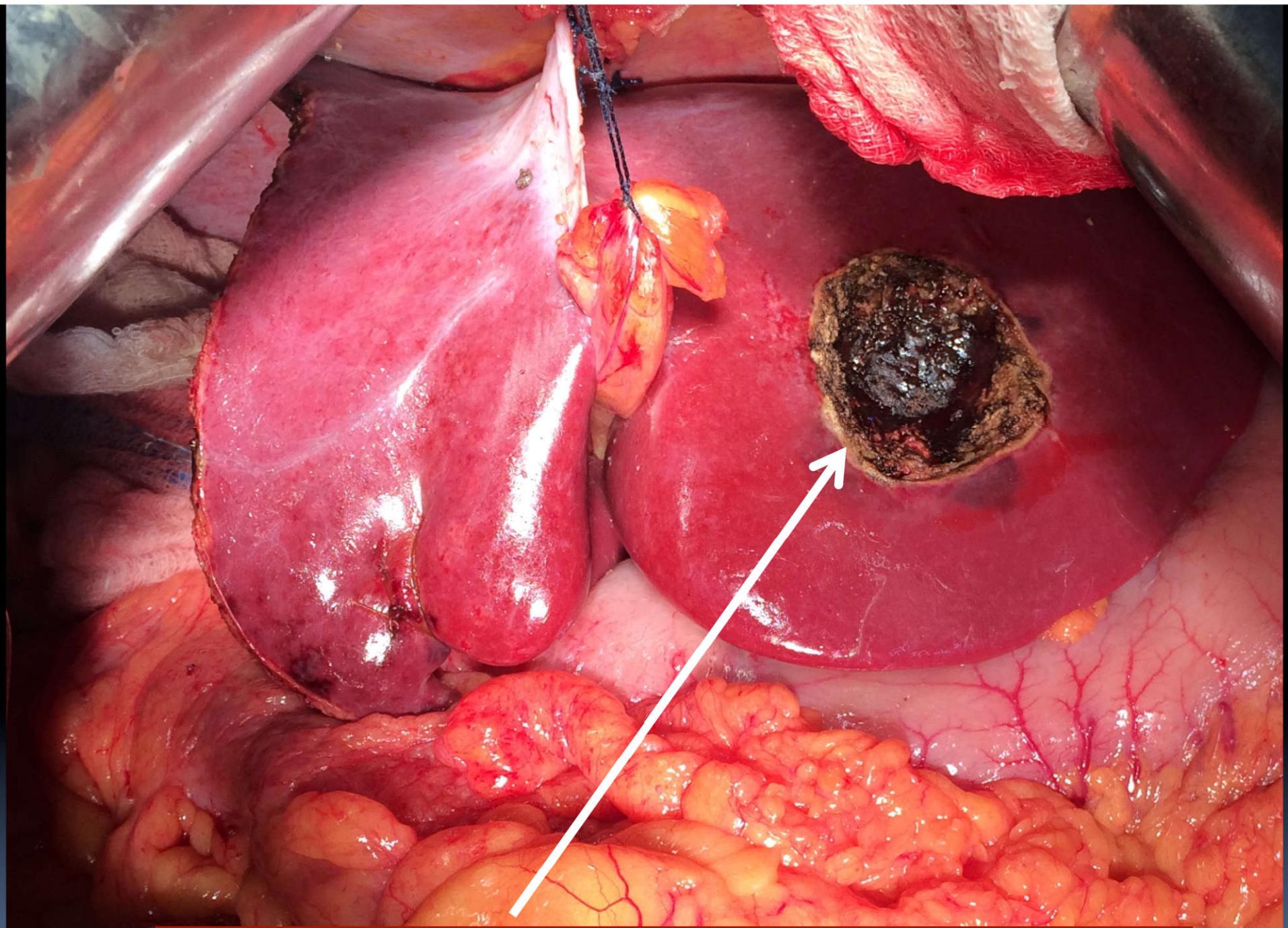

Ressecção de lesão lobo E



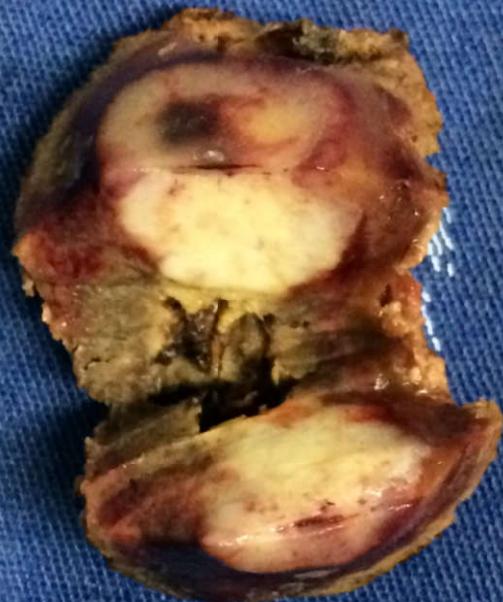

Peça do lobo E



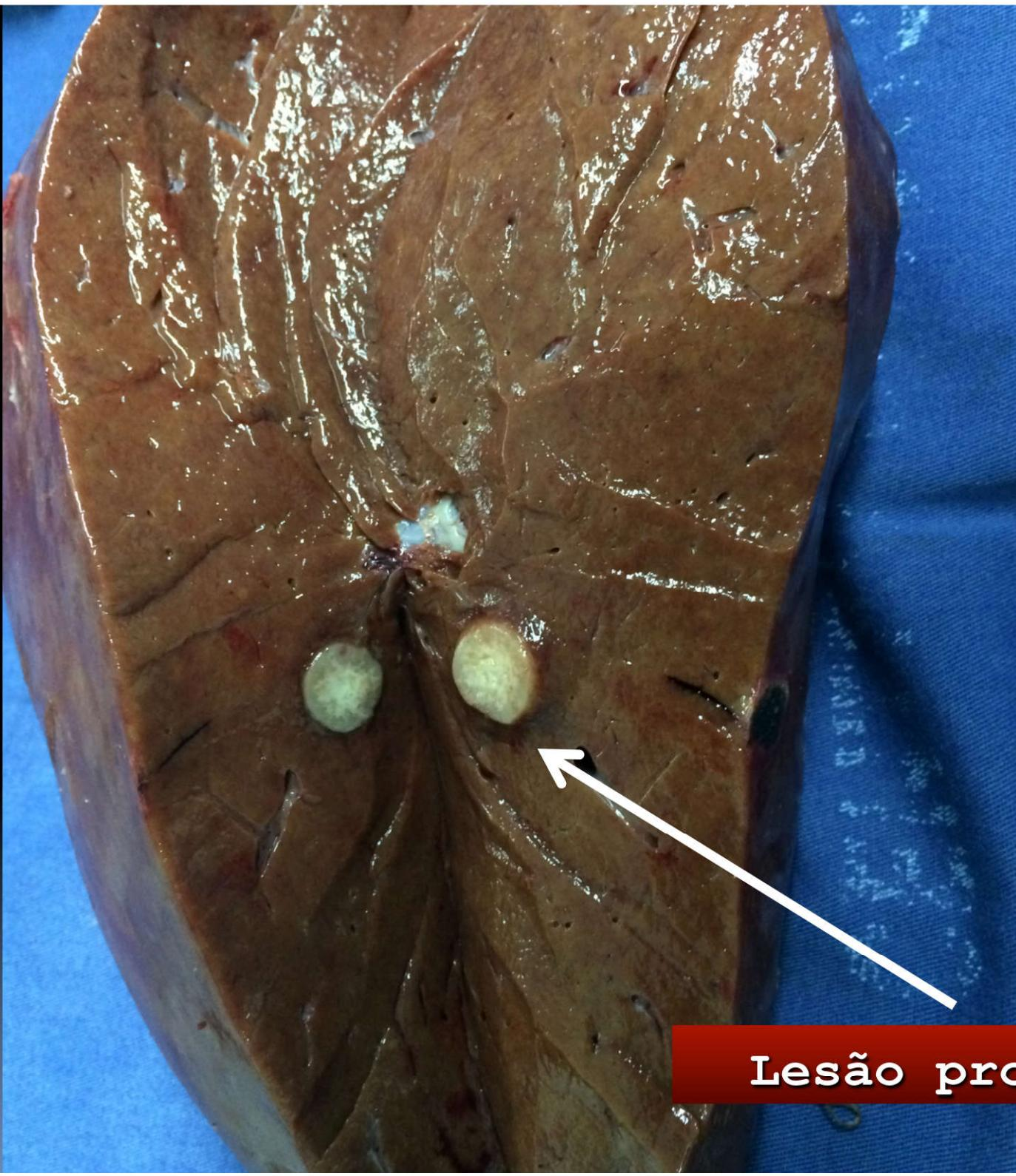

Lesão profunda

Colectomia direita

Dissecção dos vasos

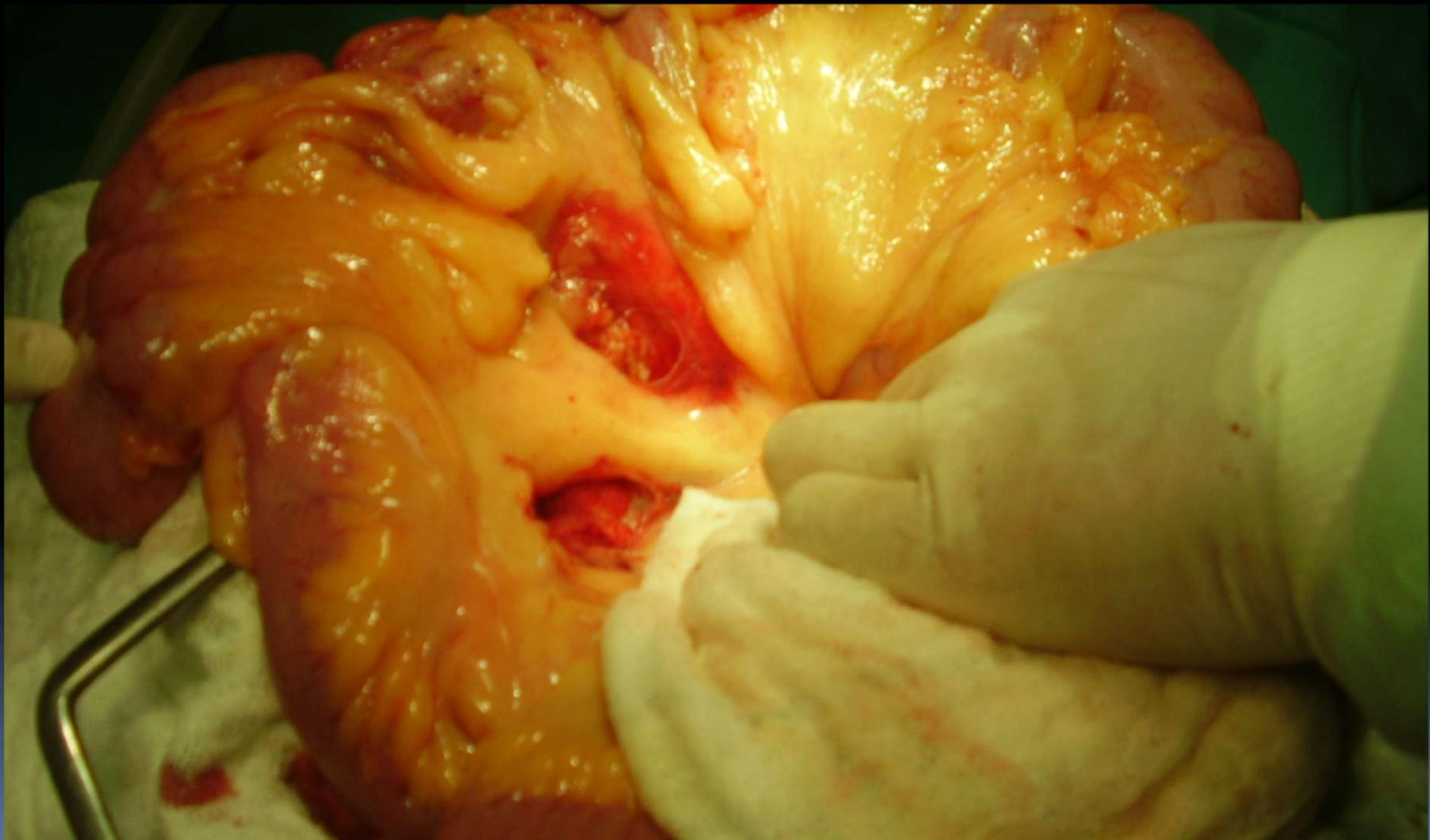

Anastomose



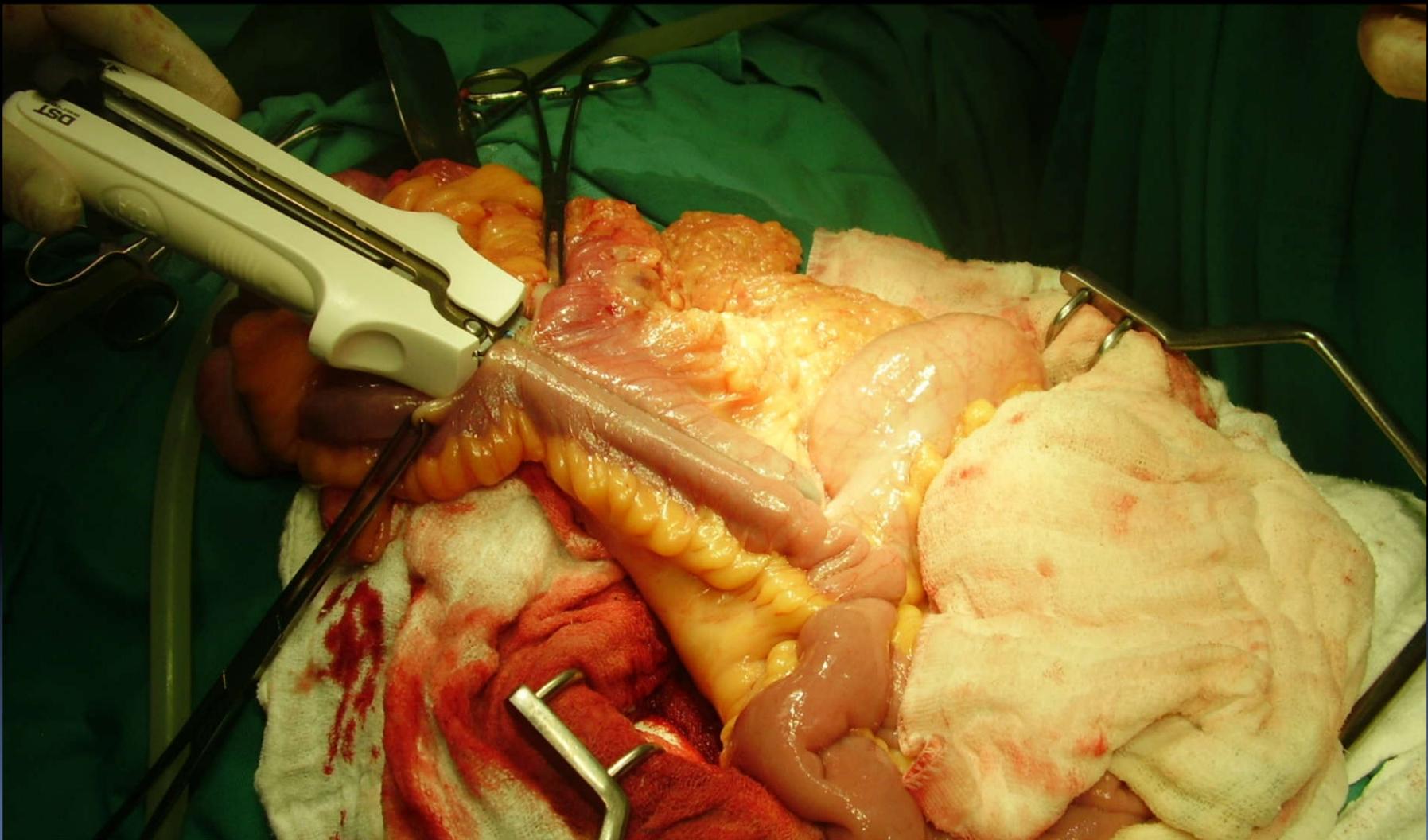

Anastomose





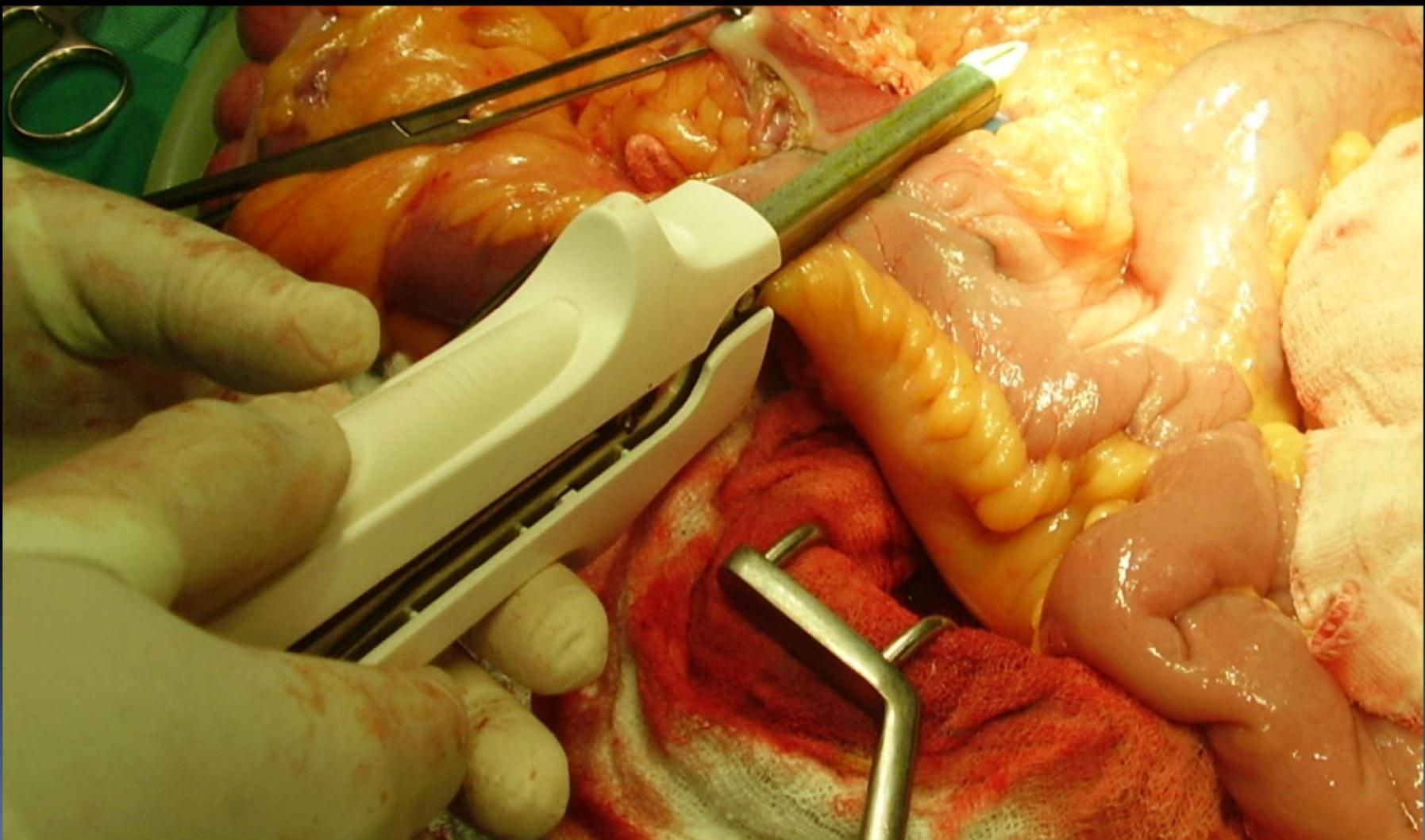

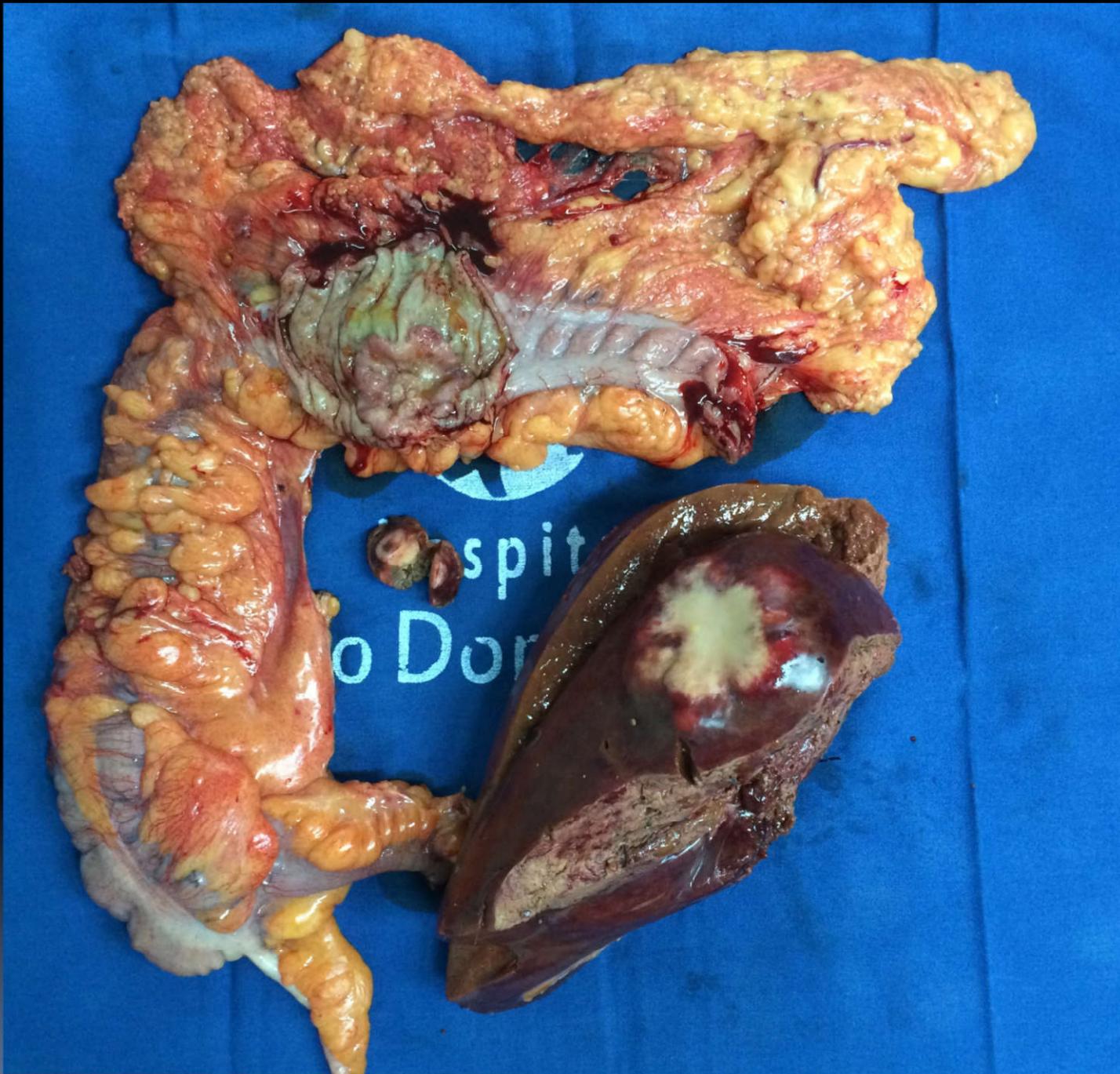

Peça cirúrgica

Discussão

CONGRESSO BRASILEIRO DO CB-IHPBA

PORTO ALEGRE

7 a 9 de setembro de 2017



COLOQUEM EM SUAS AGENDAS